

Абдоминална аортна аневризма и периферна артериска болест



Др. Свонко Атанасов

“Филип Втори” Скопје, Македонија

Март, 2010



Cardiosurgery - Skopje





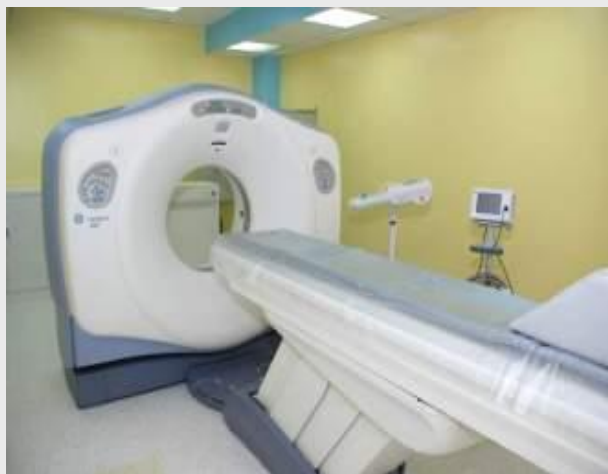

64 МСКТ АНГИОГРАФИЈА

Индикации:

- Васкуларни аномалии
- Патолошка васкуларизација на тумори
- Аневризматска болест на интракранијалните крвни садови
- Белодробна емболија
- Аневризматска болест и дисекција на аорта
- Травма – руптура, стенози, оклузии
- Периферна артериска болест
- Планирање на интервенции – васкуларна хирургија или стентирање
- Постинтервенциски follow up (grafts, stents)

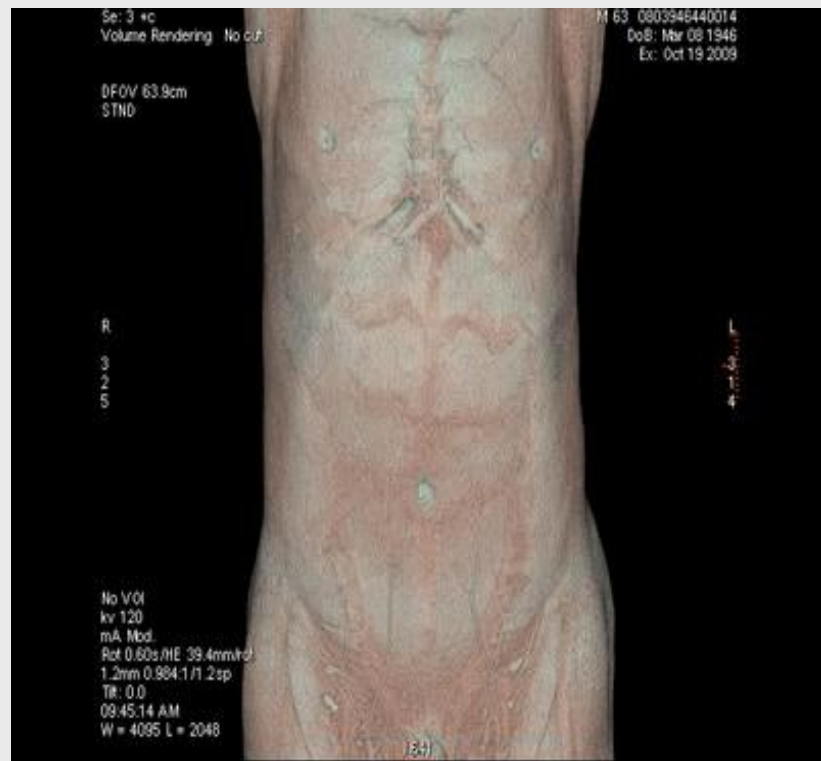

Абдоминална аортна аневризма (ААА)

- слабост и ширење на сидот на аортата во нејзиниот абдоминален дел



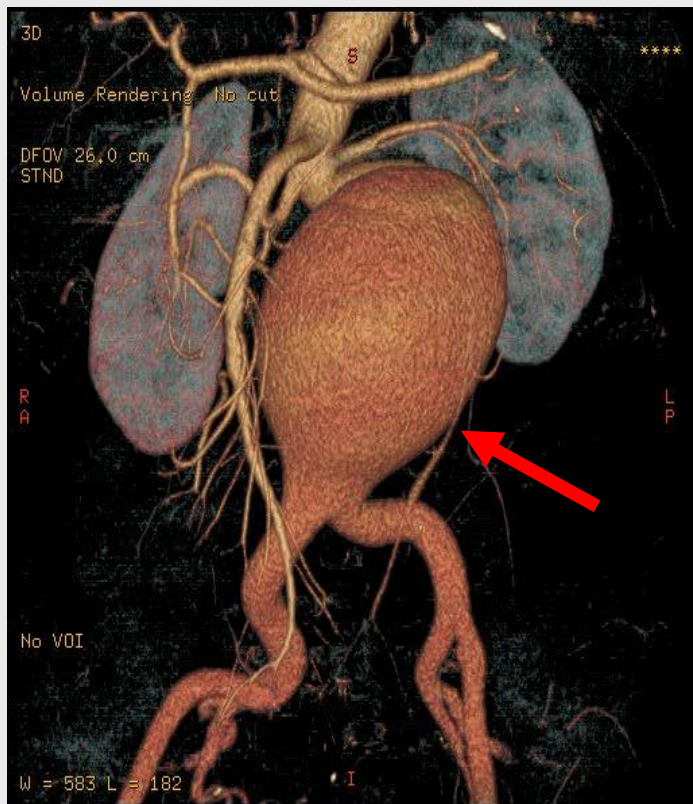

- Гигантска инфраренална аневризма



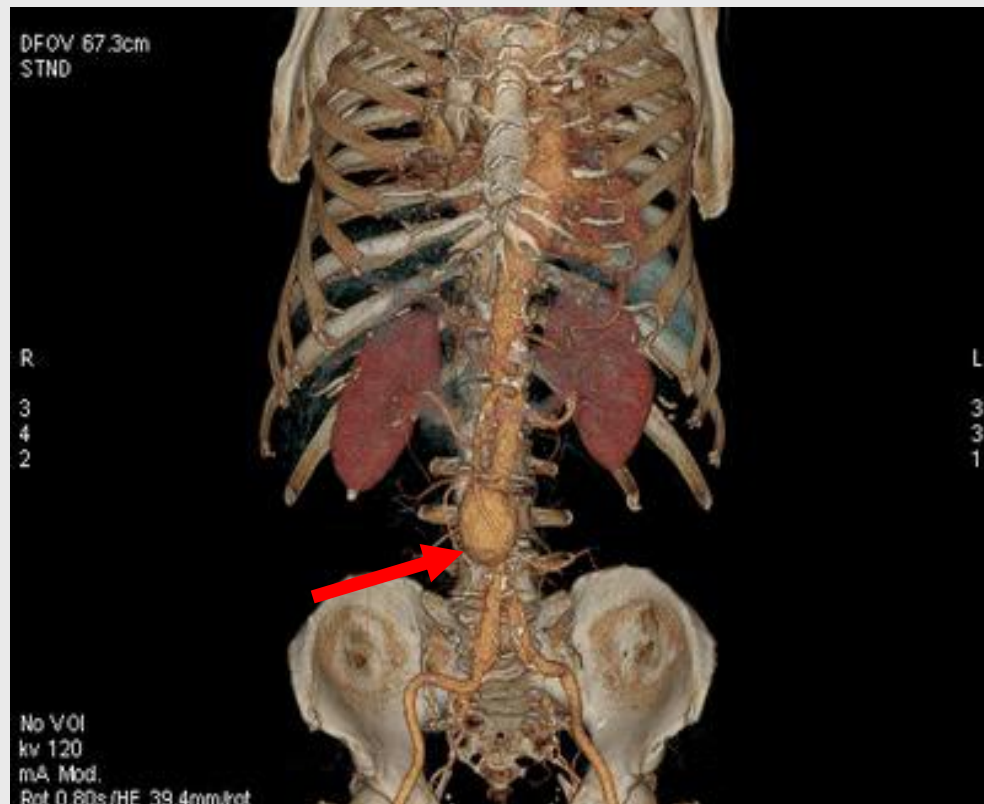

- Инфраренална аневризма



РАДИОЛОШКА ДИЈАГНОСТИКА НА АОРТНА АНЕВРИЗМА



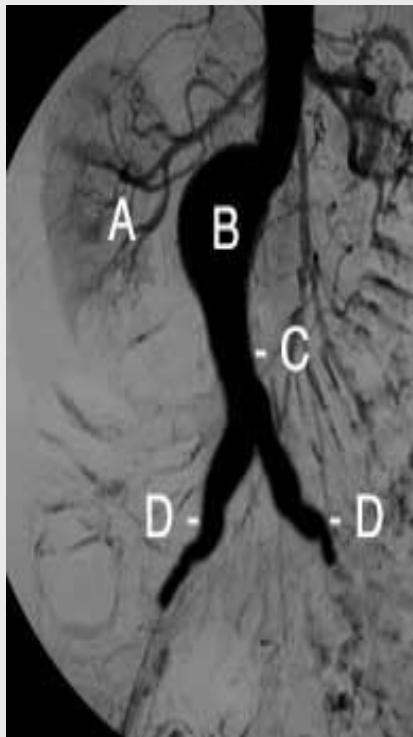

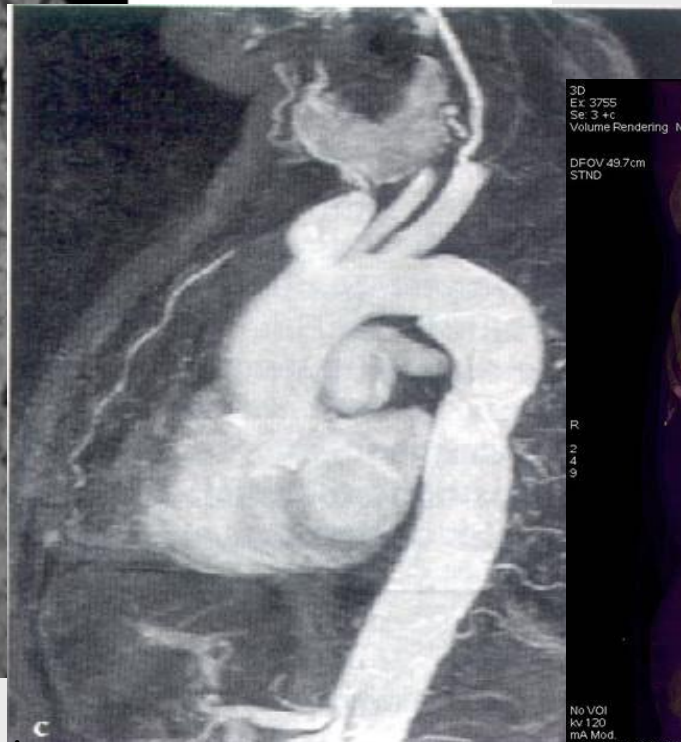

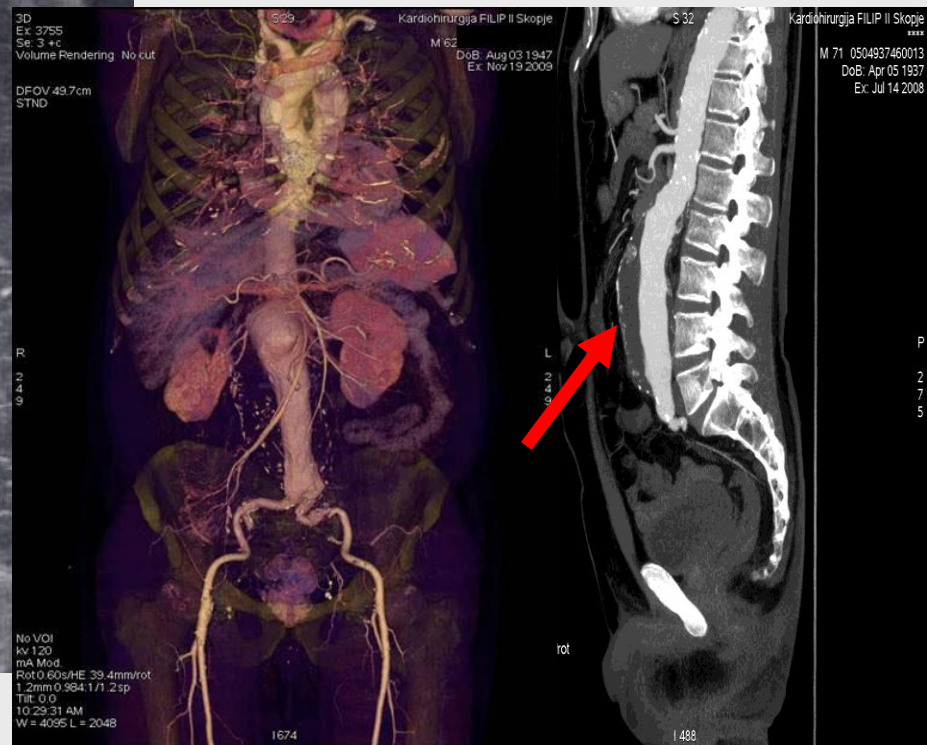

1. класична ангиографија

2. МР ангиографија

3. 64-МСКТ ангиографија
+ приказ на калцификати и тромби

64-МСКТ аортографија

-сагитален приказ



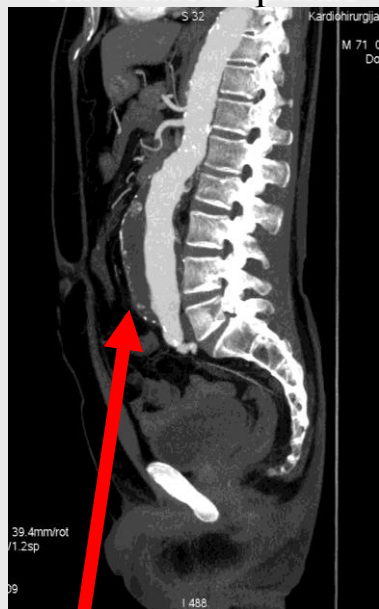

-коронарен приказ



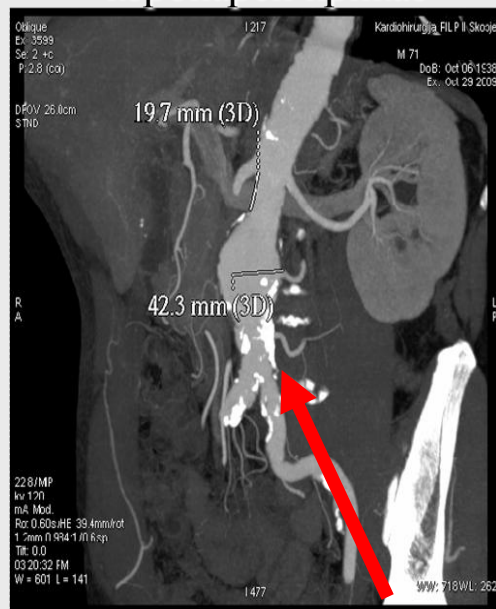

-3Д приказ



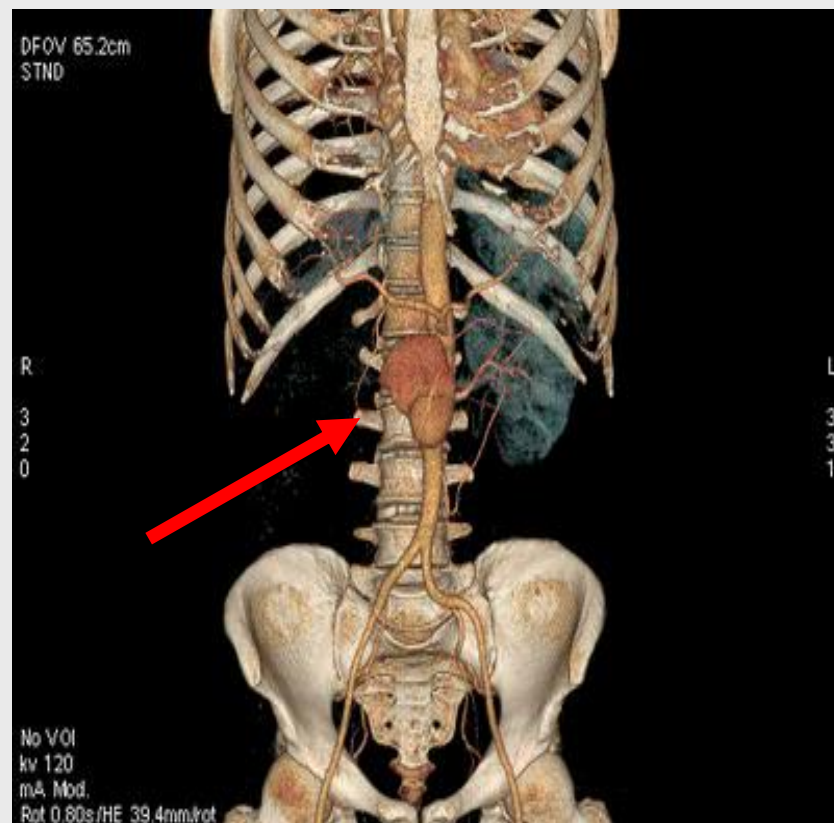

- приказ на тромби

- приказ на калцификати

-напречен приказ



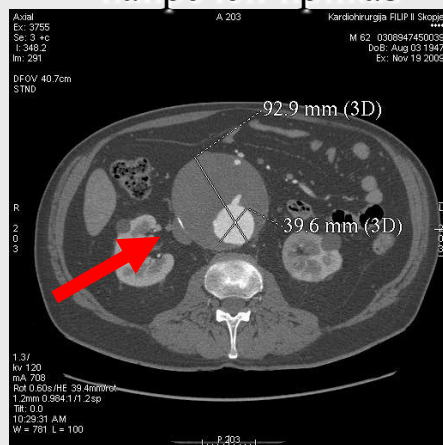

64-МСКТ аортографија

- Aorta analysis



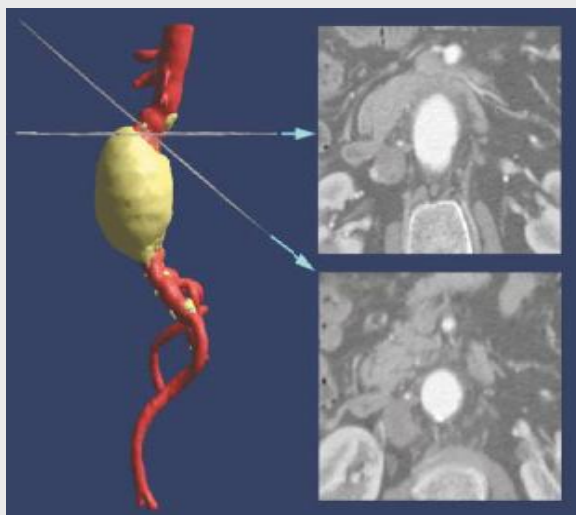

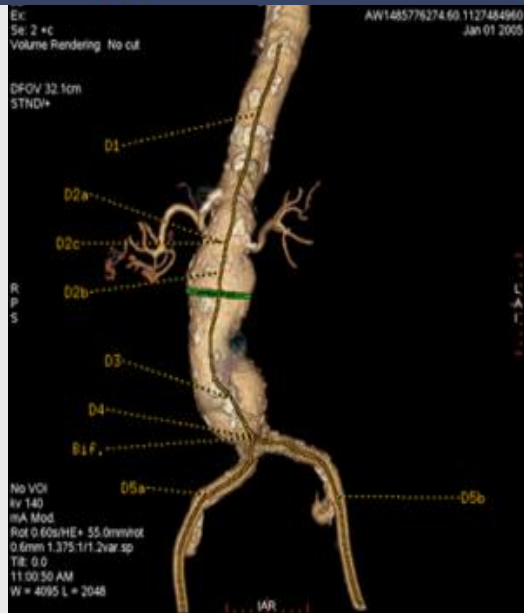

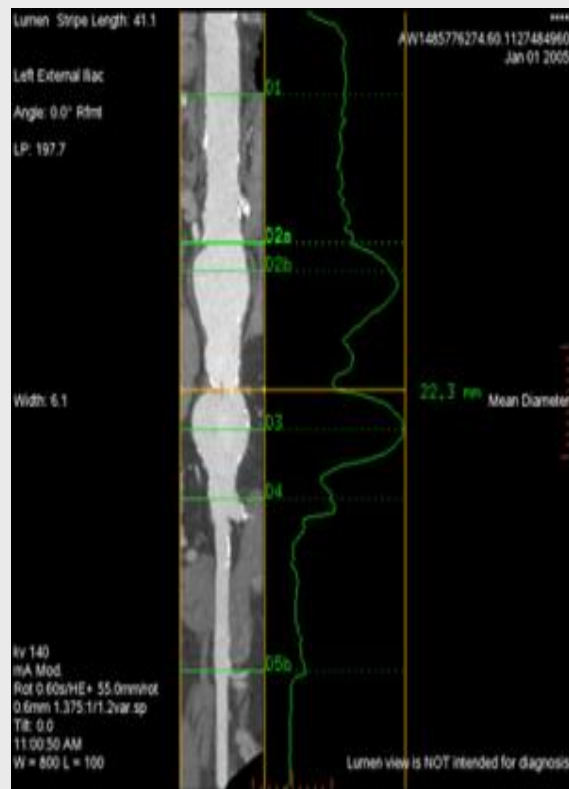

ЦЗУ СПЕЦИЈАЛНА БОЛНИЦА ПО ХИРУРШКИ БОЛЕСТИ

ФОНАНП ВТОРИ

Директор: д-р Живко Митрев

Датум: 24.11.2009

Калциум: 200.00

Тромб: asdf a fas sddfas fdas k jhfaosdhasi uifhushf hashiuhtuias hfuhasfuisdha uifhuaisfdhasf

Датум на КТ: 20.11.2009

Дебелина на пресеко: 2.75 mm (207)

AAA Stent Graft Sizing

Лекар: SeavusTest

Име и презиме: |

Датум на раѓање: |

Пол: Ж

Датум: 24.11.2009

Калциум: 200.00

Тромб: asdf a fas sddfas fdas k jhfaosdhasi uifhushf hashiuhtuias hfuhasfuisdha uifhuaisfdhasf

Датум на КТ: 20.11.2009

Дебелина на пресеко: 2.75 mm (207)

Услови за натуричните крвни

1. димензија на грло: 2.10 mm

2. димензија на грло: 2.24 mm

3. димензија на грло: 2.15 mm

4. димензија на грло: 2.22 mm

5. димензија на грло: 2.75 mm (207)

6. димензија на грло: 2.75 mm (207)

7. димензија на грло: 2.75 mm (207)

8. димензија на грло: 2.75 mm (207)

9. димензија на грло: 2.75 mm (207)

10. димензија на грло: 2.75 mm (207)

11. димензија на грло: 2.75 mm (207)

12. димензија на грло: 2.75 mm (207)

13. димензија на грло: 2.75 mm (207)

14. димензија на грло: 2.75 mm (207)

15. димензија на грло: 2.75 mm (207)

16. димензија на грло: 2.75 mm (207)

17. димензија на грло: 2.75 mm (207)

18. димензија на грло: 2.75 mm (207)

19. димензија на грло: 2.75 mm (207)

20. димензија на грло: 2.75 mm (207)

21. димензија на грло: 2.75 mm (207)

22. димензија на грло: 2.75 mm (207)

23. димензија на грло: 2.75 mm (207)

24. димензија на грло: 2.75 mm (207)

25. димензија на грло: 2.75 mm (207)

26. димензија на грло: 2.75 mm (207)

27. димензија на грло: 2.75 mm (207)

28. димензија на грло: 2.75 mm (207)

29. димензија на грло: 2.75 mm (207)

30. димензија на грло: 2.75 mm (207)

31. димензија на грло: 2.75 mm (207)

32. димензија на грло: 2.75 mm (207)

33. димензија на грло: 2.75 mm (207)

34. димензија на грло: 2.75 mm (207)

35. димензија на грло: 2.75 mm (207)

36. димензија на грло: 2.75 mm (207)

37. димензија на грло: 2.75 mm (207)

38. димензија на грло: 2.75 mm (207)

Код на главното тело на протезата:

Kod na glavnoto telo na protezata

Контралатерален продолжеток:

kontralateralen prodolzetsk

Забелешки:

Zabeleski

Cardiosurgery - Skopje



64-МСКТ аортографија

Аневризма на абдоминална аорта



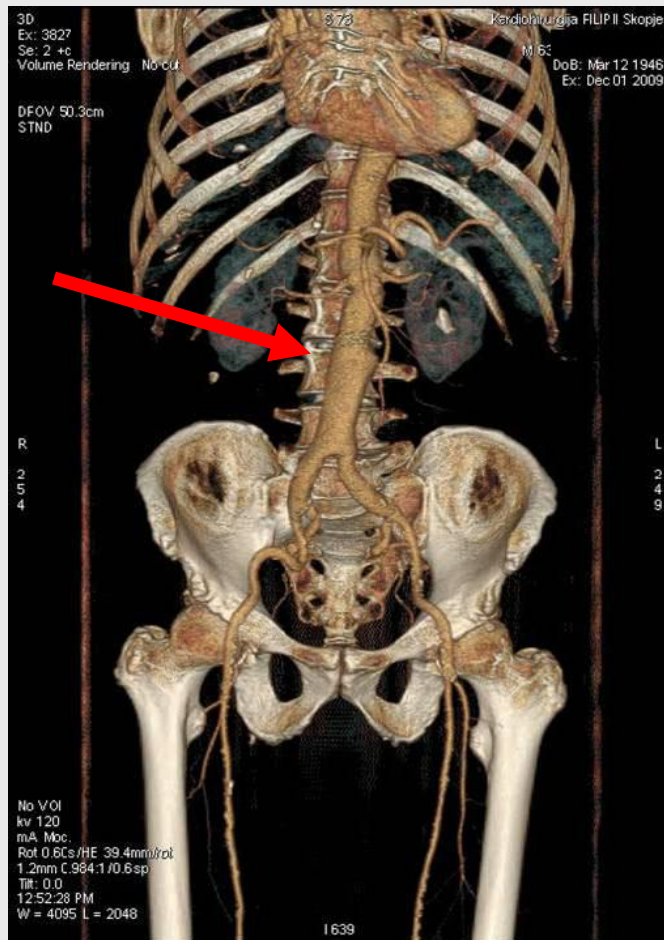

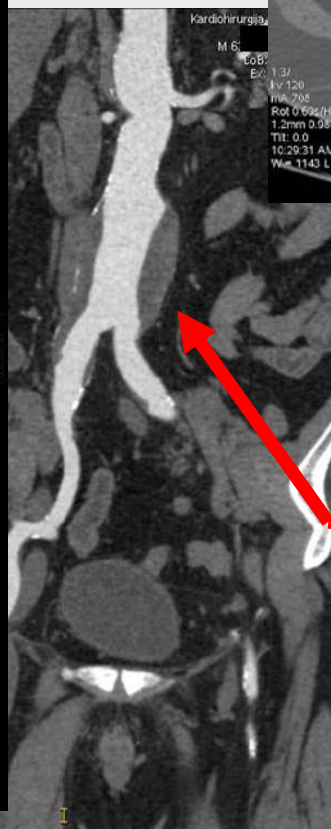

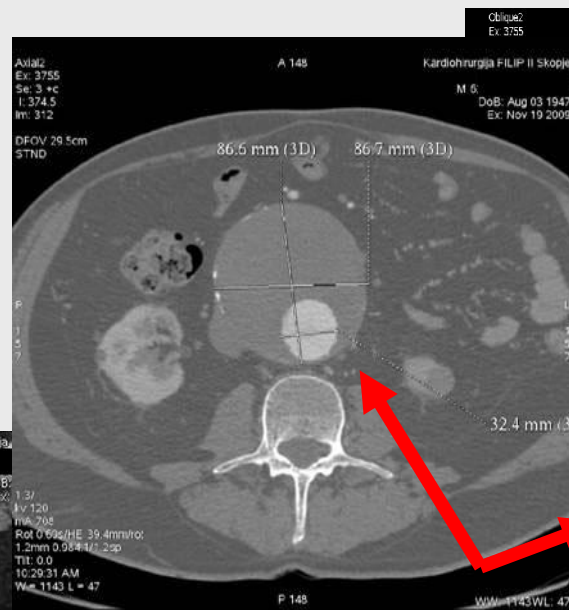

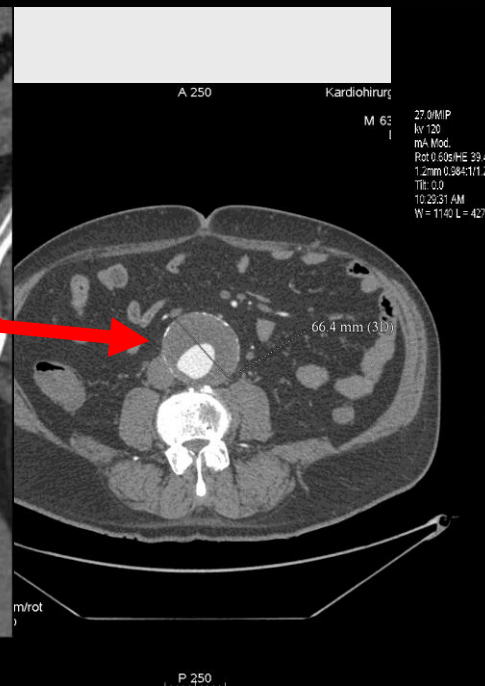

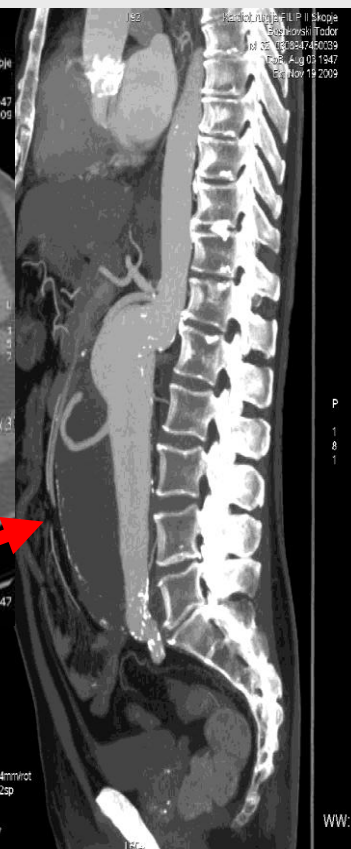

64-МСКТ аортографија

Аневризма на абдоминална аорта



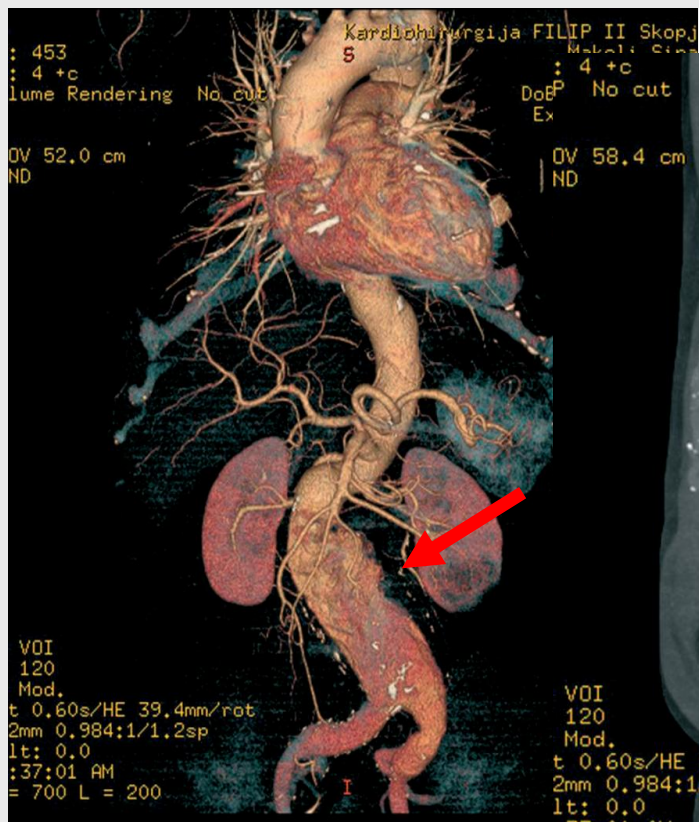

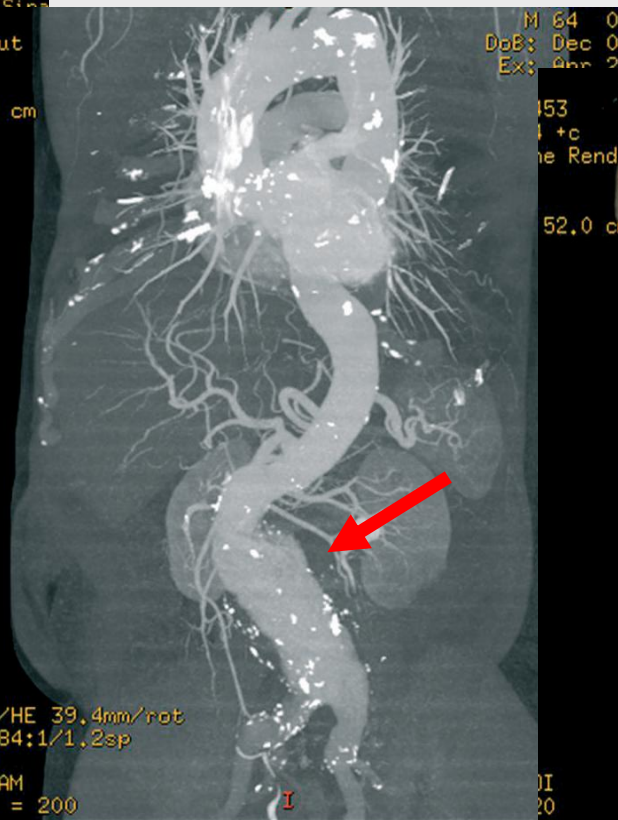

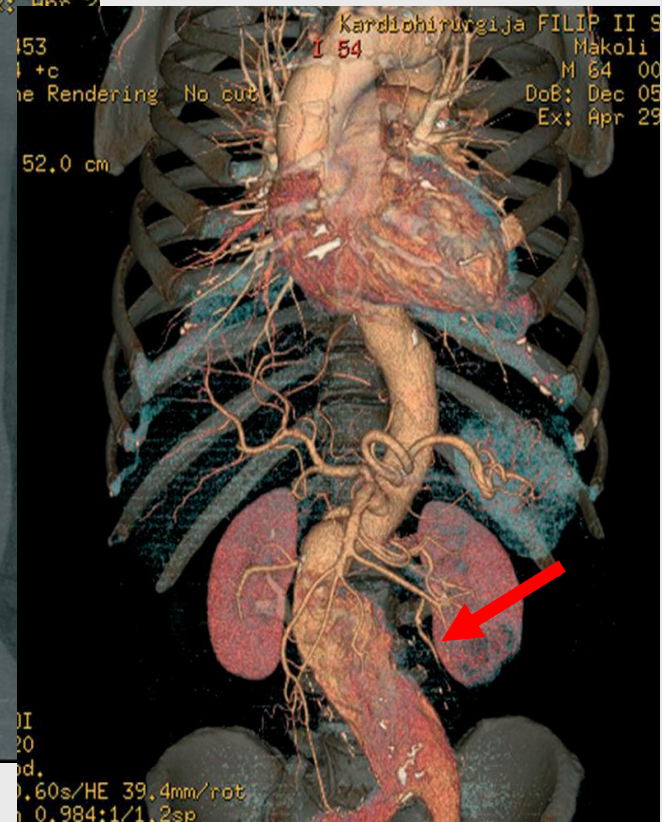





64-МСКТ аортографија

Аневризма на торако-абдоминална аорта



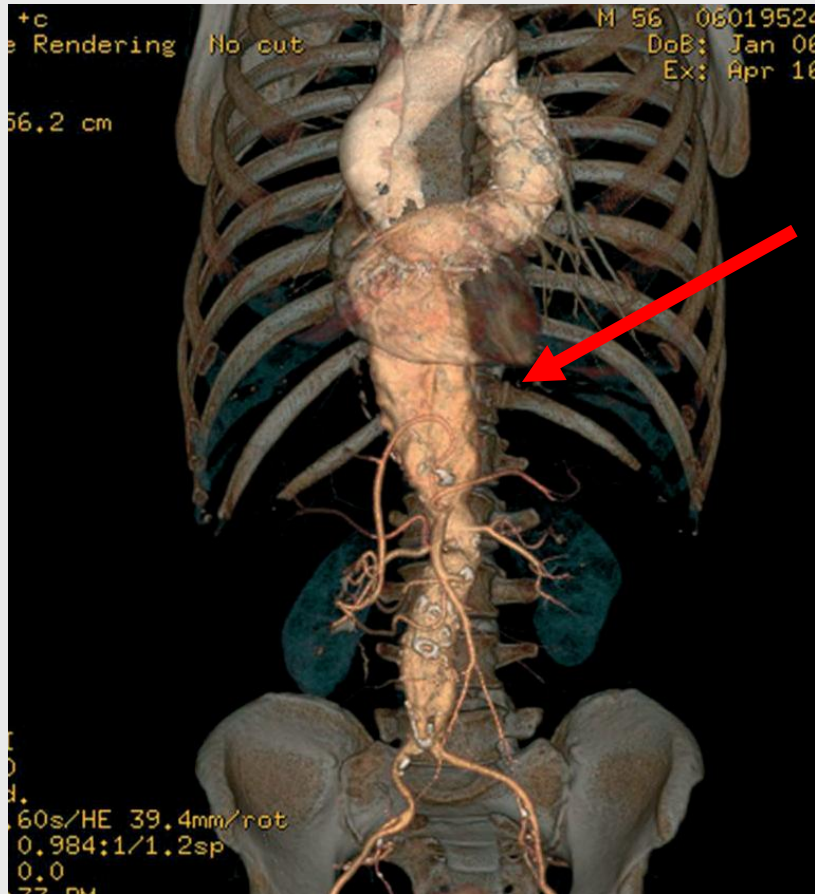

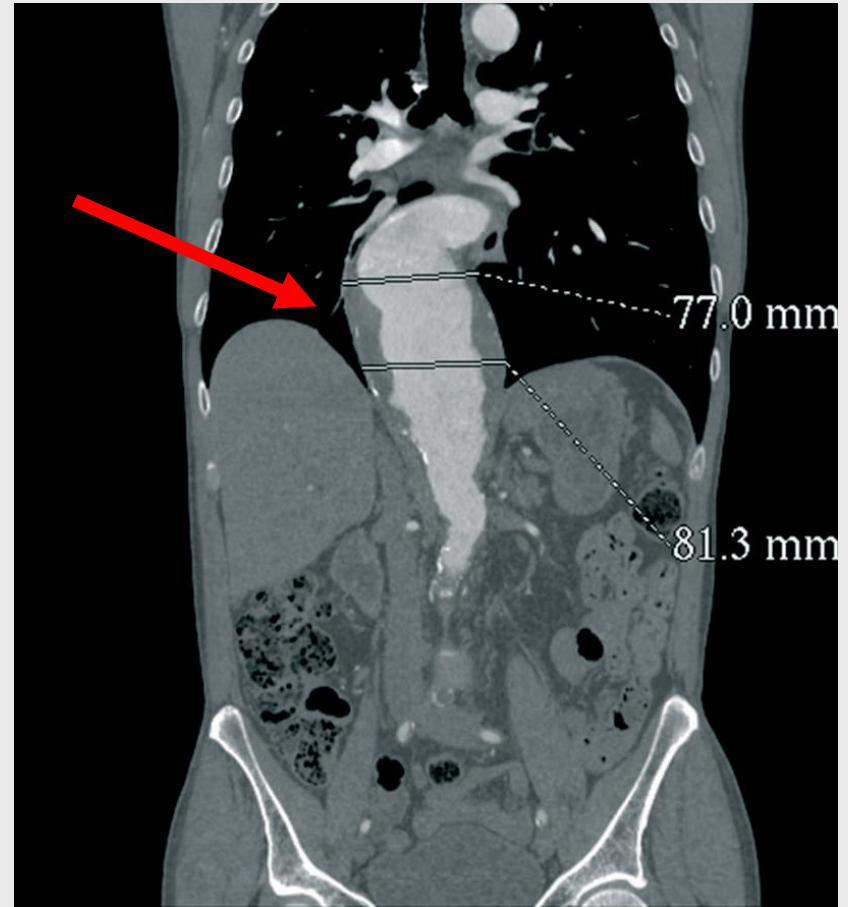

64-МСКТ аортографија

Аневризма на торако-абдоминална аорта



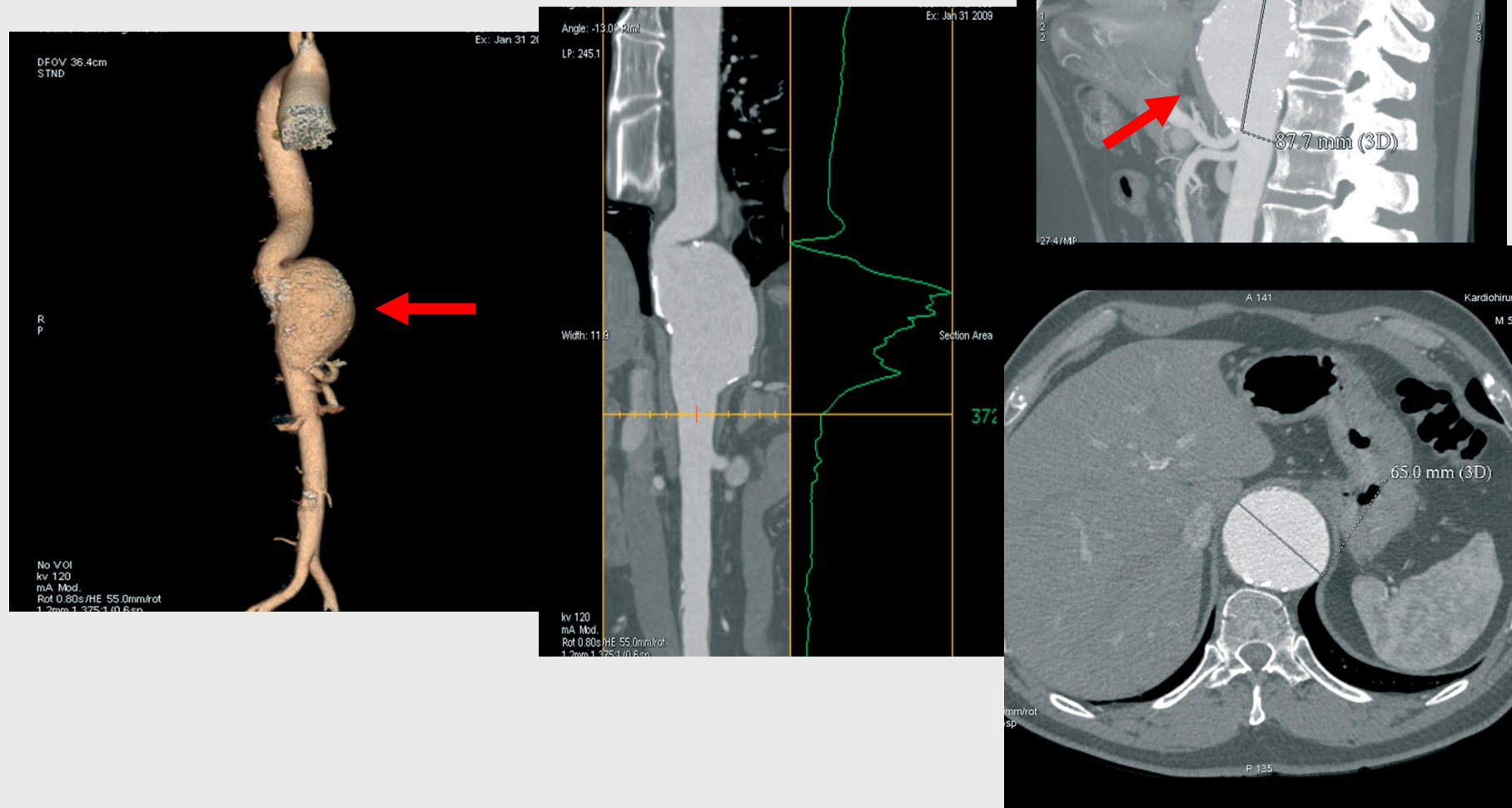

64-МСКТ аортографија

Аневризма на торакална аорта

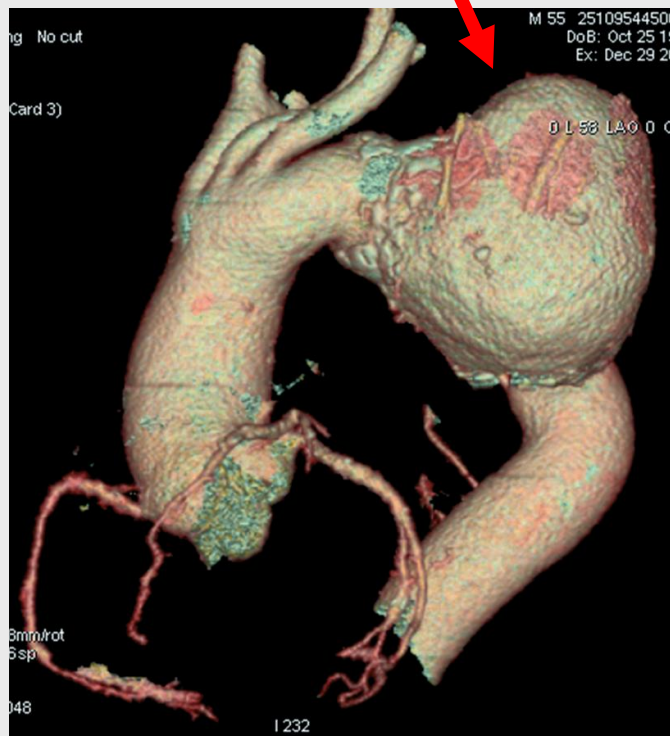

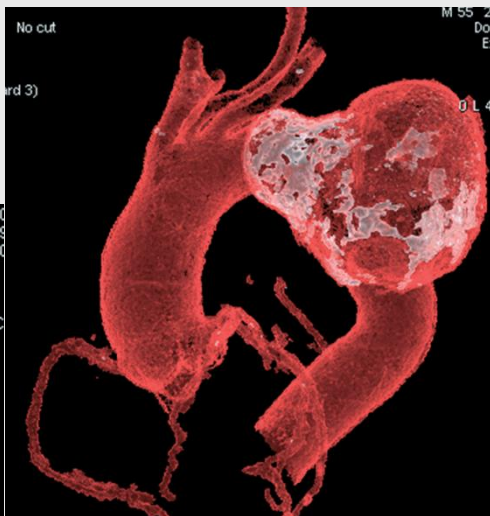

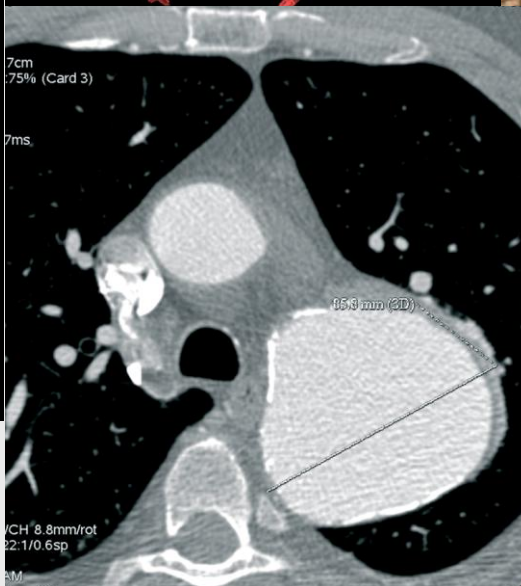

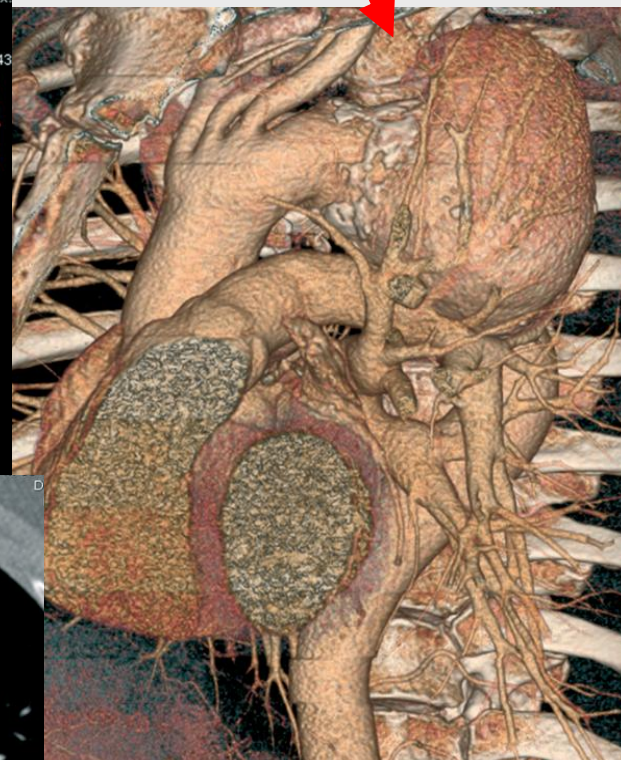

64-МСКТ аортографија

Аневризма на асцендентна аорта + аркус



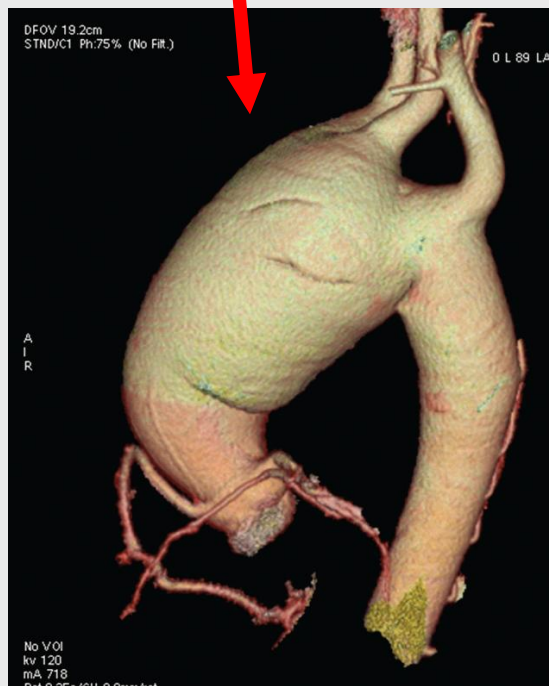

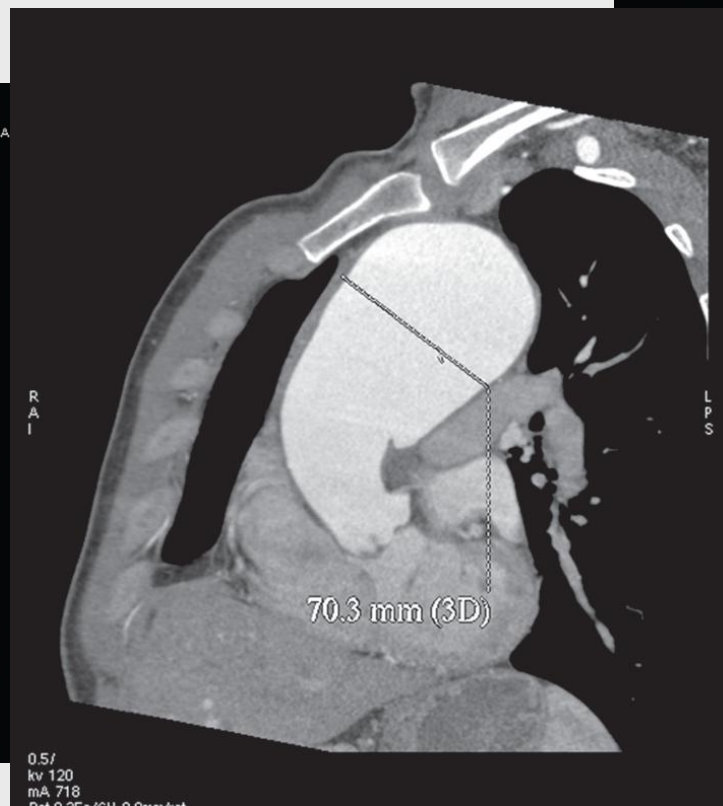

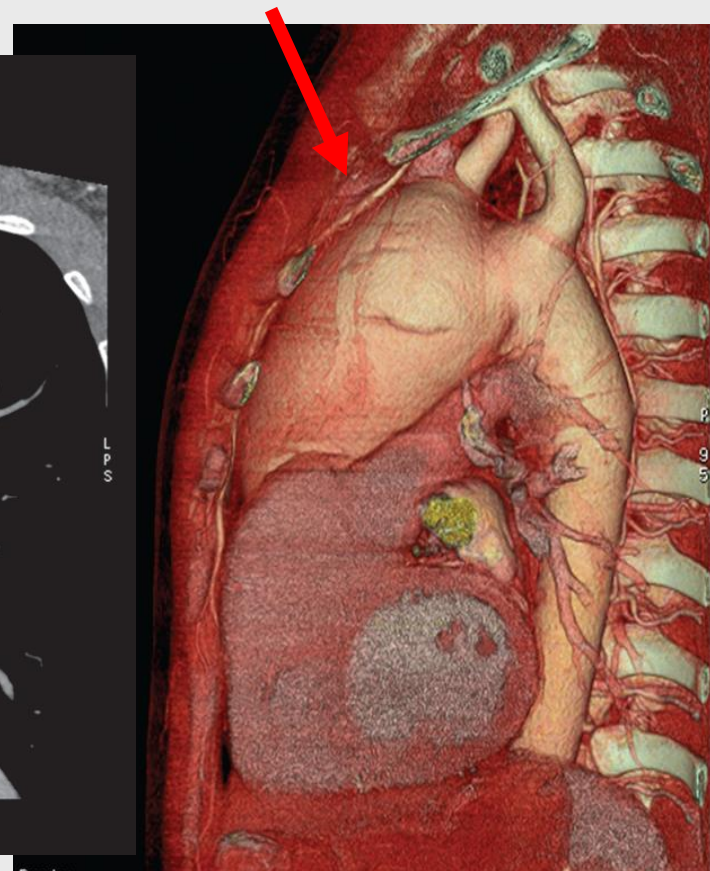

- Дисекција Stanford A + oclusio a.iliaca comm.1.sin.



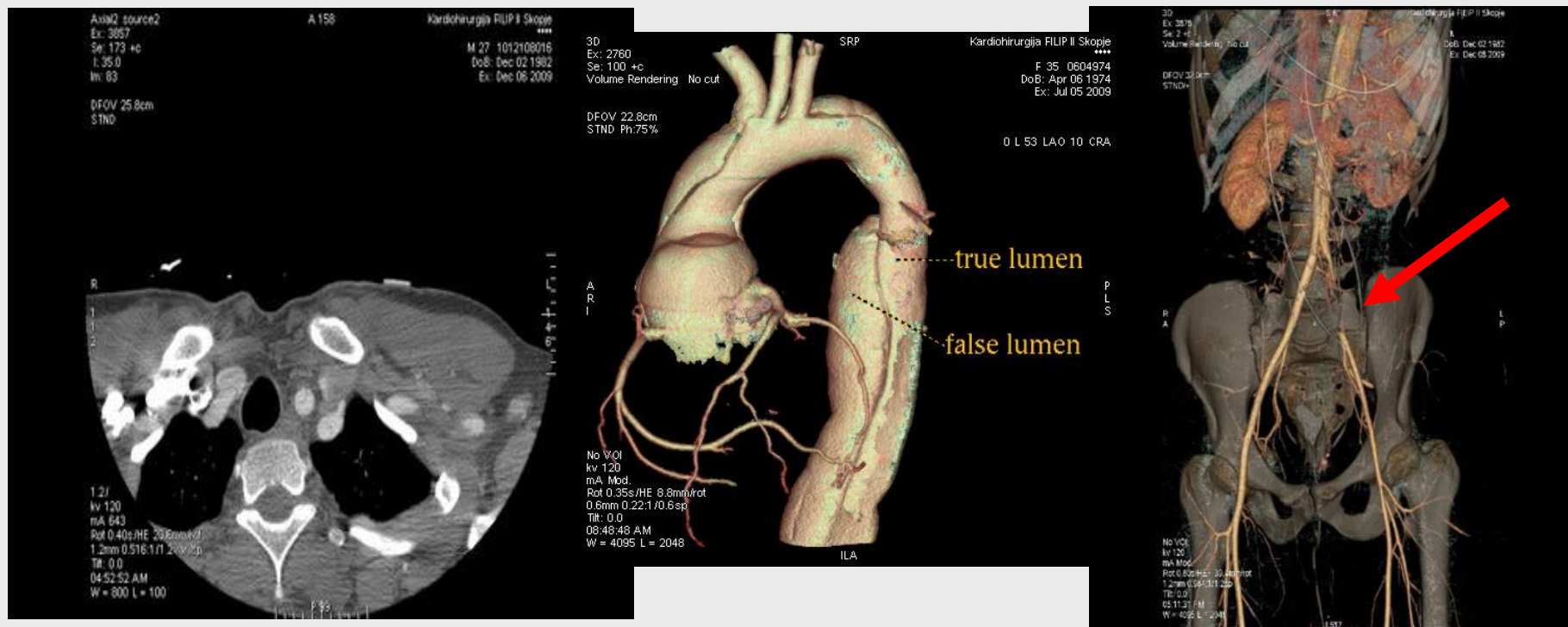

МАЛПЕРФУЗИСКИ СИНДРОМ



Cardiosurgery - Skopje



Комплицирани дисекции:

- аневризма
- малперфузиски синдром
- руптура



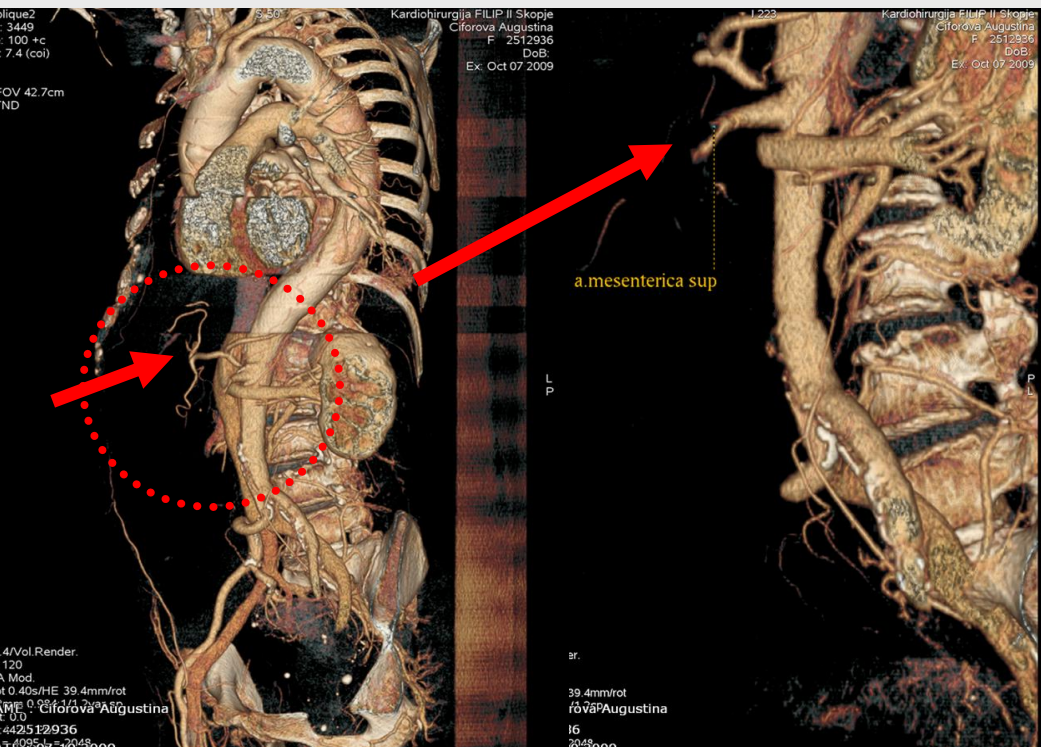

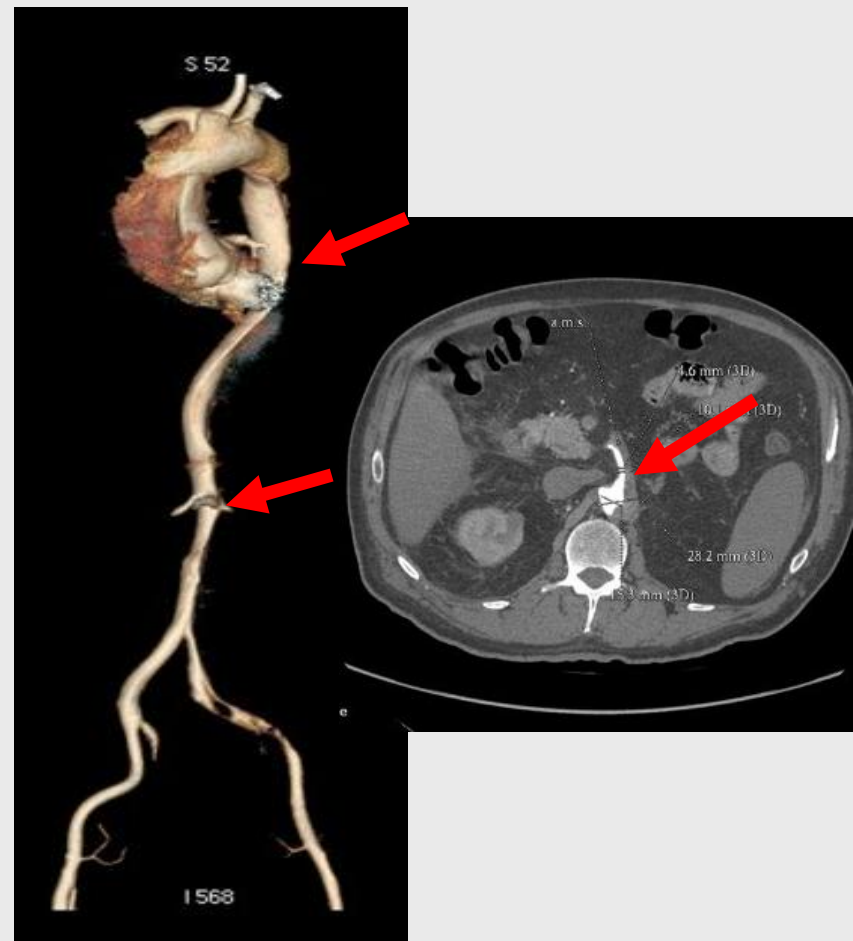

Stanford A + зафаќање на tr.coeliacus

Малперфузиски синдром

- Дисекција Stanford B + тромбоза на a.mesent.sup.



Руптурирана ААА со ретроперитонеален хематом



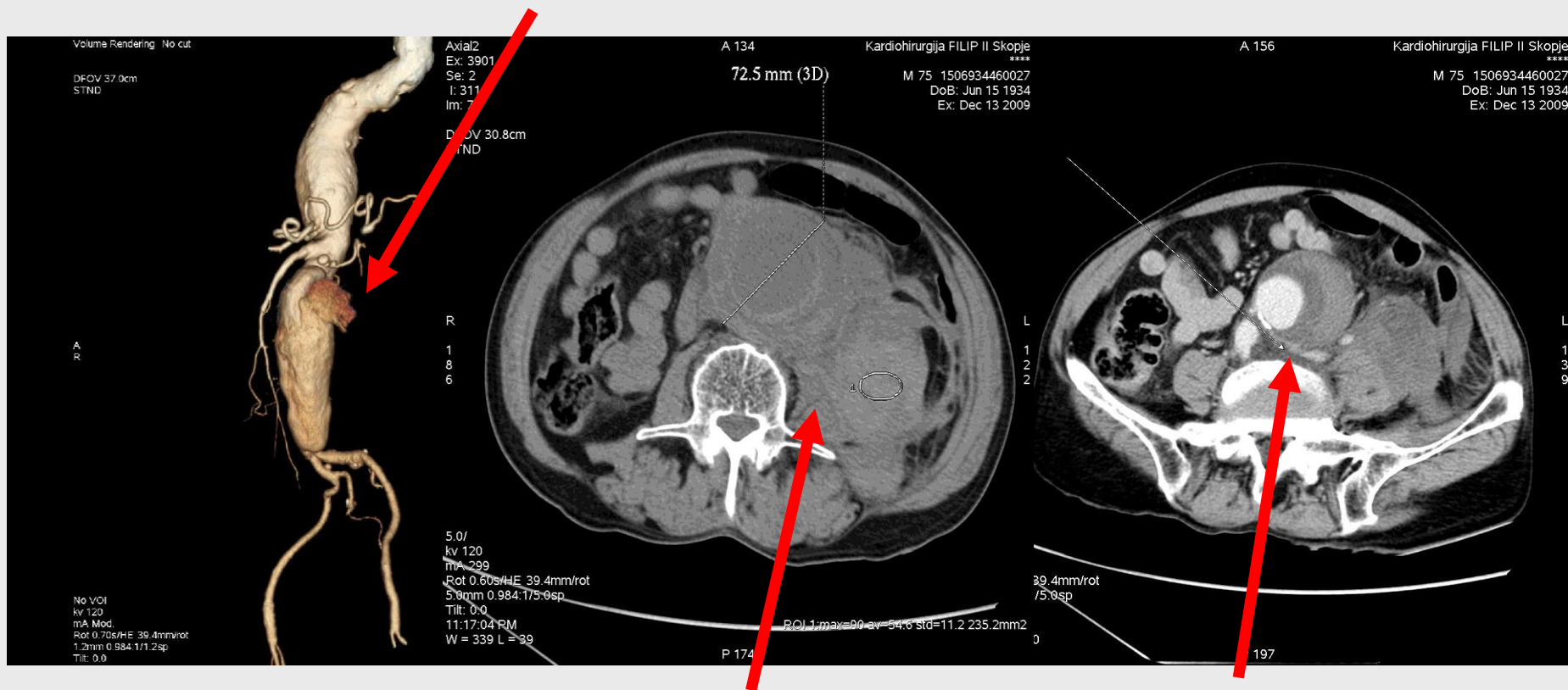

НАТИВНА

со и.в. контраст -leaking



Cardiosurgery - Skopje



Дисекција Станфорд Б



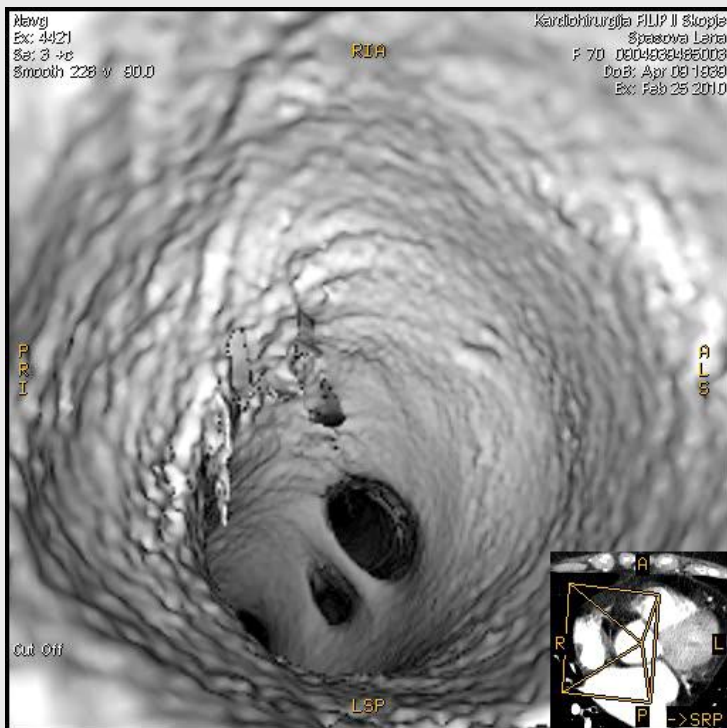

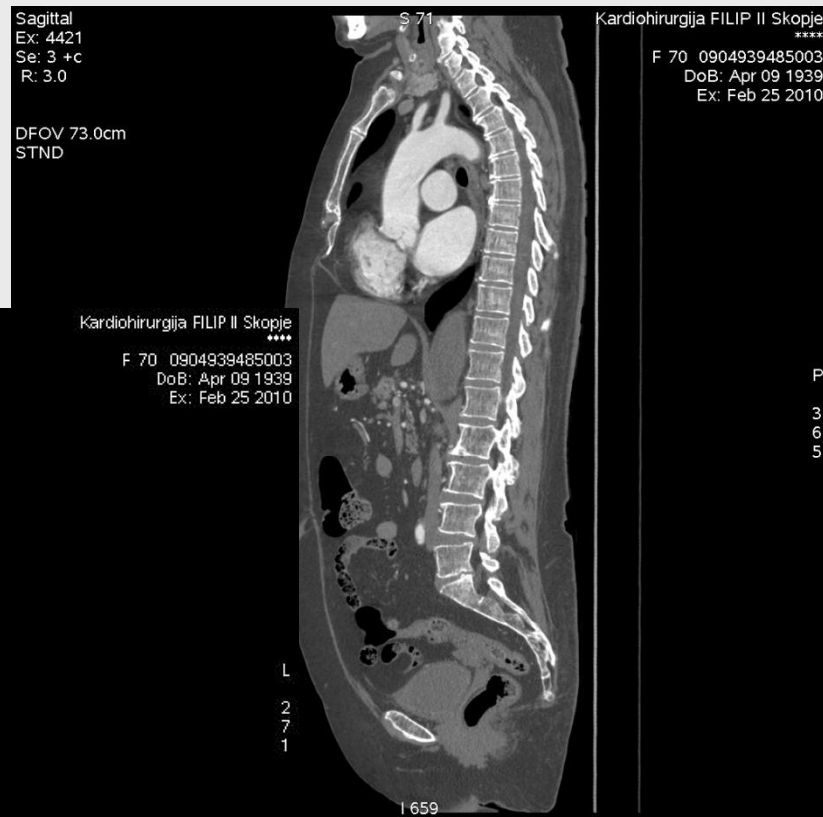

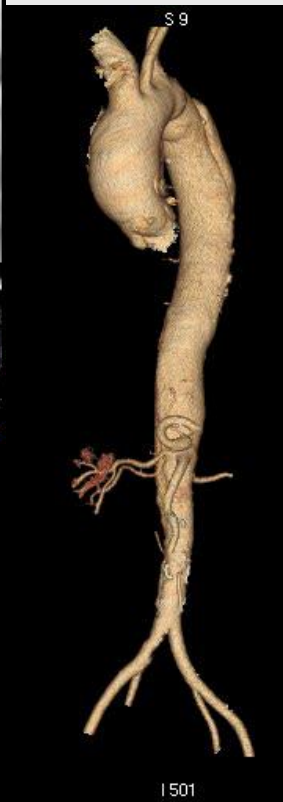

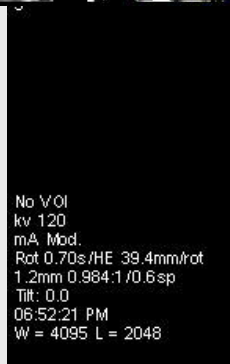

Navigator
-ендоваскуларен
виртуелен приказ
(entry – reentry)



Cardiosurgery - Skopje



РАДИОЛОШКА ДИЈАГНОСТИКА НА ПАБ



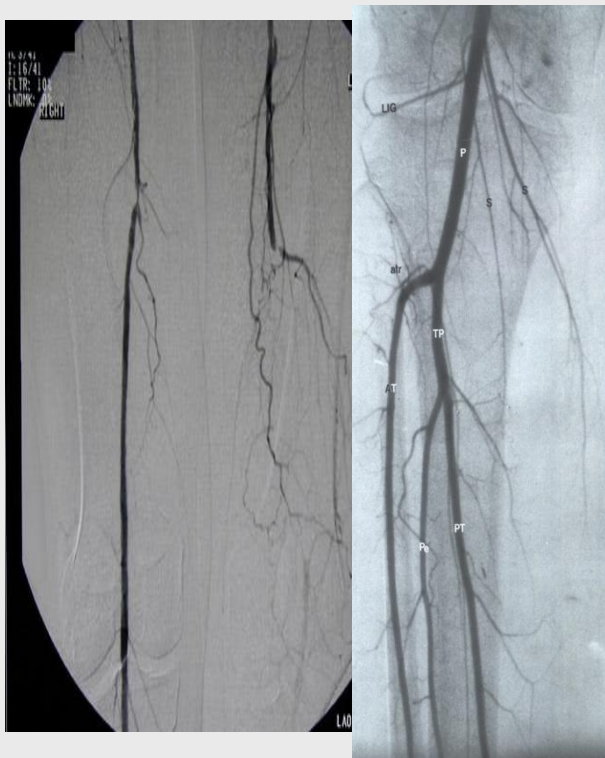

1. Класична ангиографија



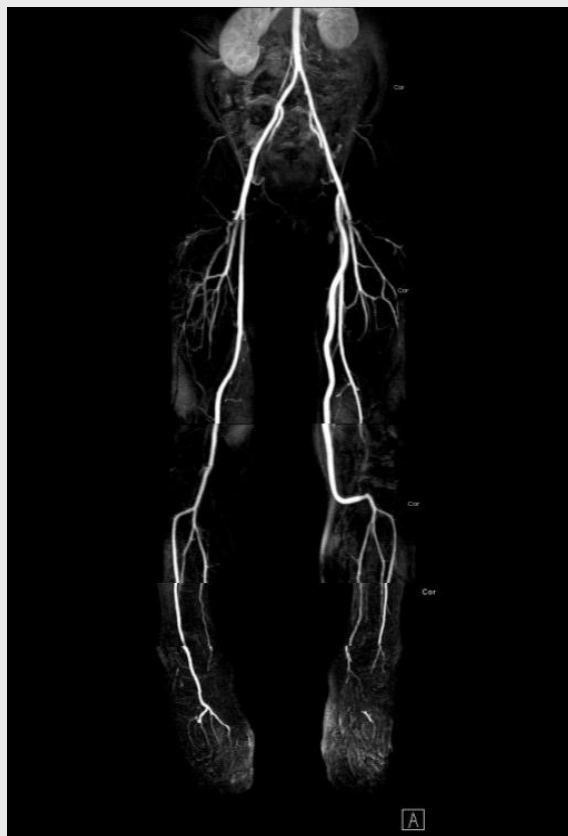

2. МР ангиографија



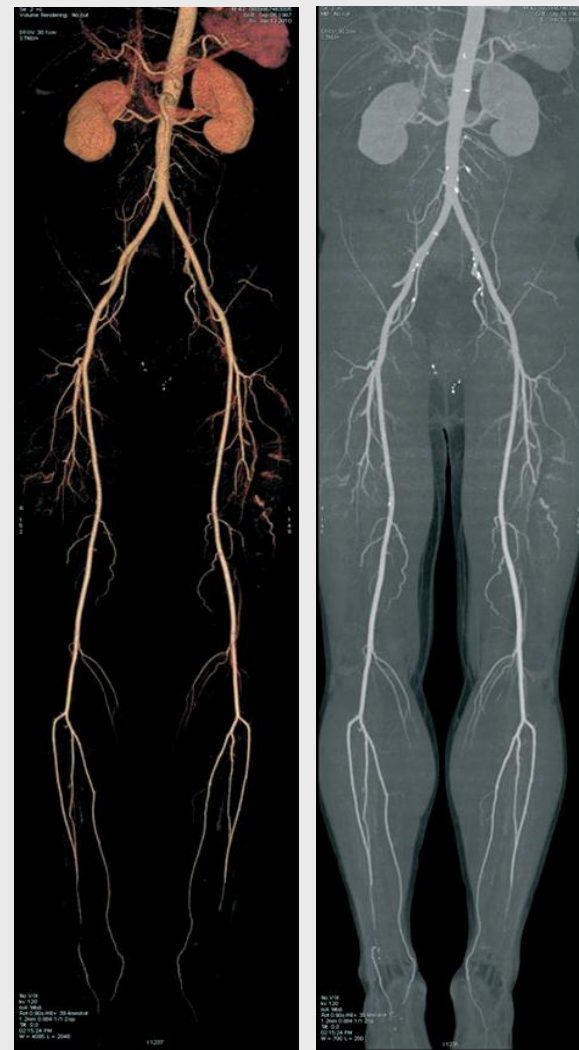

3. 64 МСКТ ангиографија

64 МСКТ Периферна артериографија

- приказ на калцификати

- 3Д приказ

- cpr

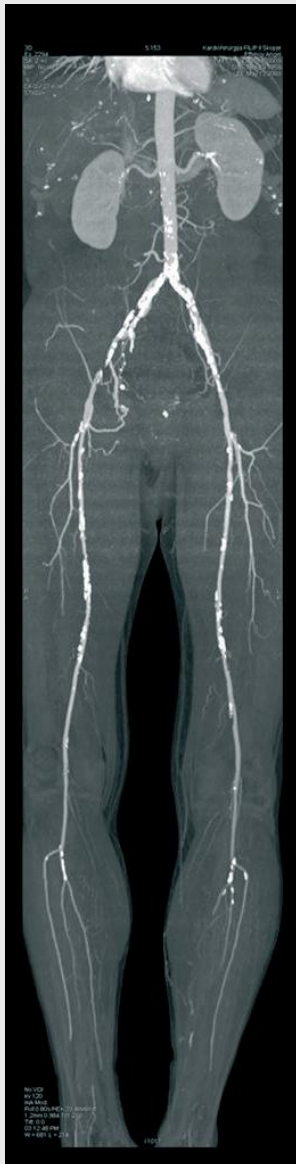

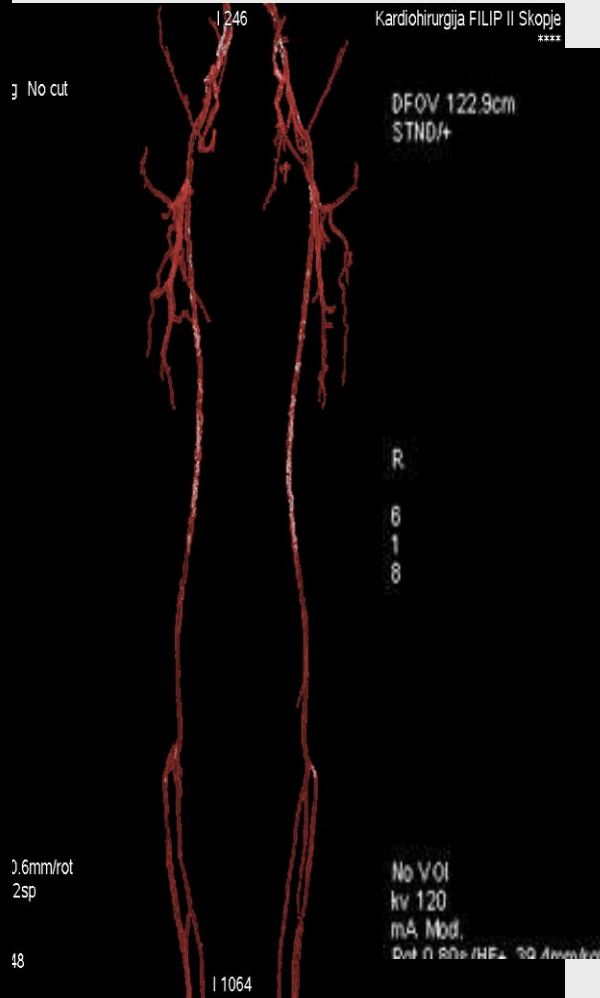

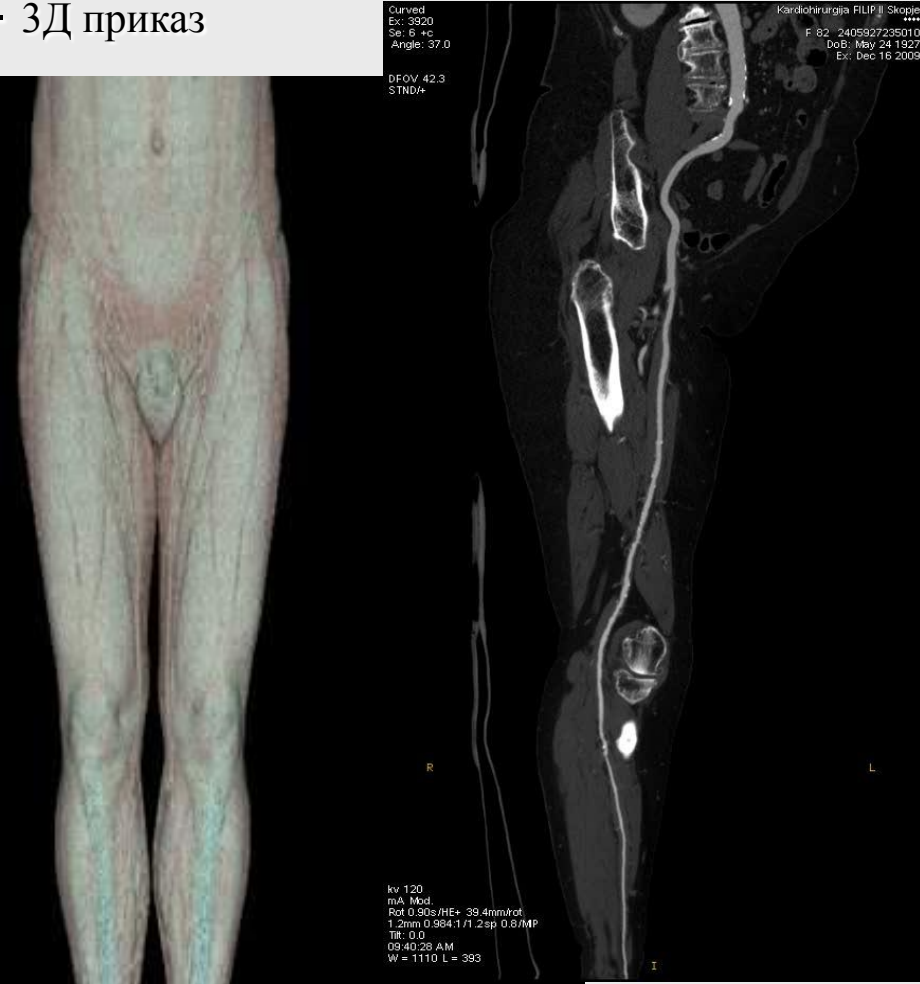

Cardiosurgery - Skopje

64 МСКТ Периферна артериографија

- приказ на плаки (морфологија)



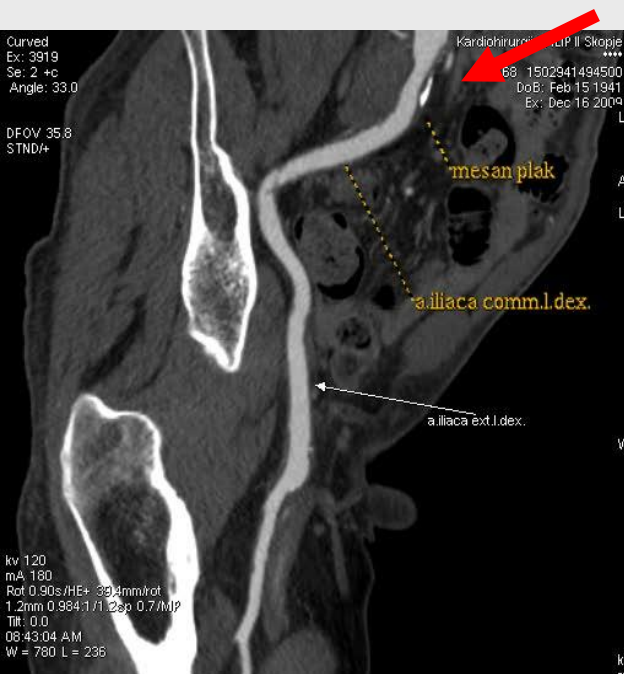

- мерење на степен на стенози



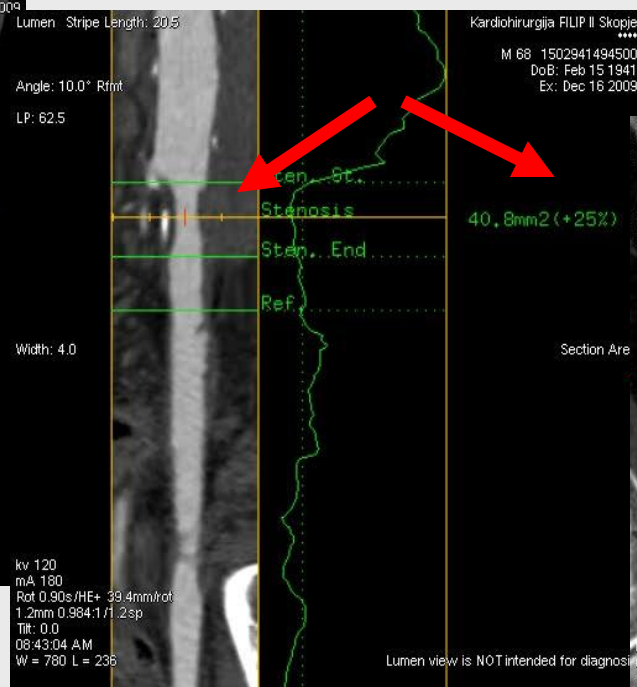

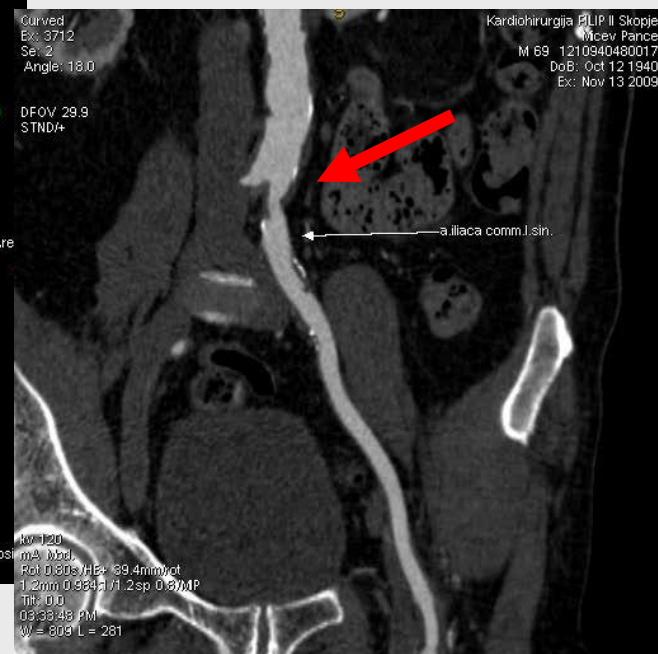

64 МСКТ Периферна артериографија

- проодност на периферни бајпаси



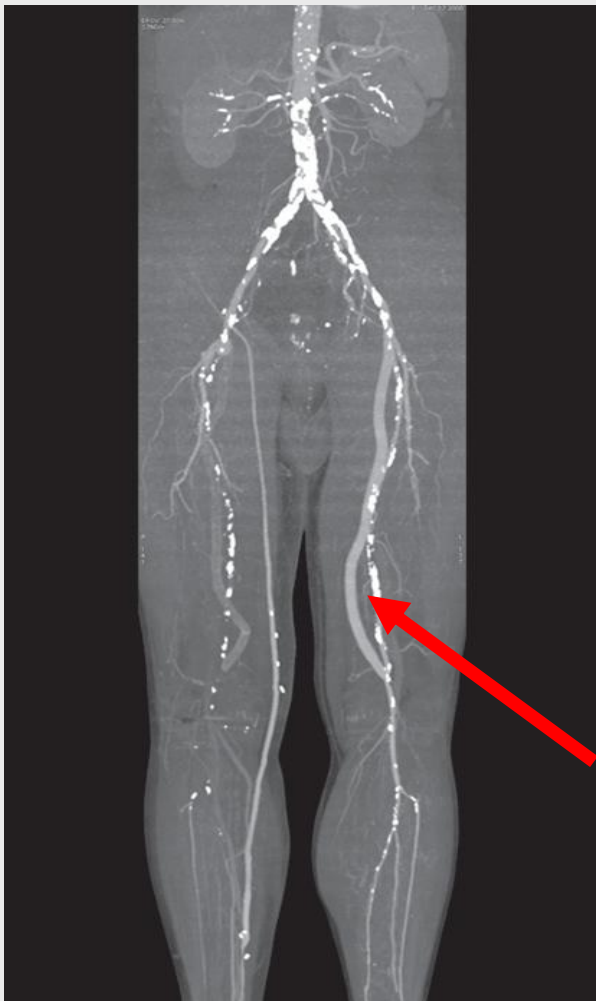

BSM бајпас

PTFE протеза



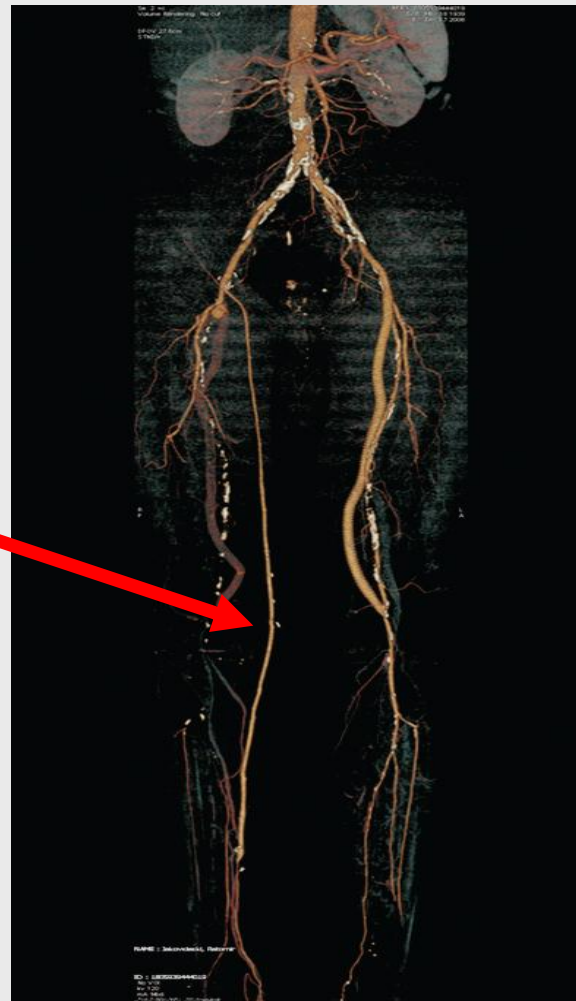



64 МСКТ Периферна артериографија

- проодност на периферни стентови



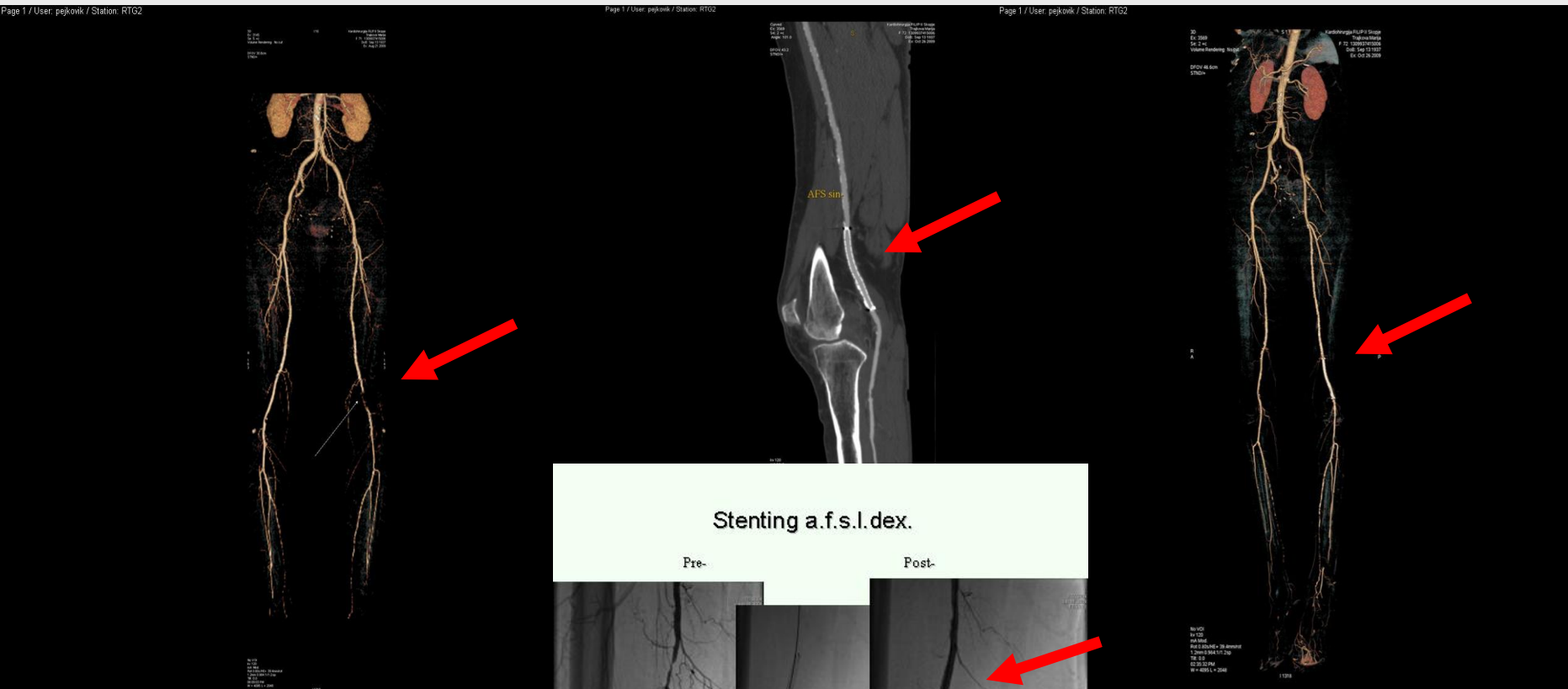

- пред

- потоа



Cardiosurgery - Skopje



Аорто-биилијакално оклузивно заболување

- Sy Lerisch

- НЕМОЖНОСТ за изведување на класична ангиографија



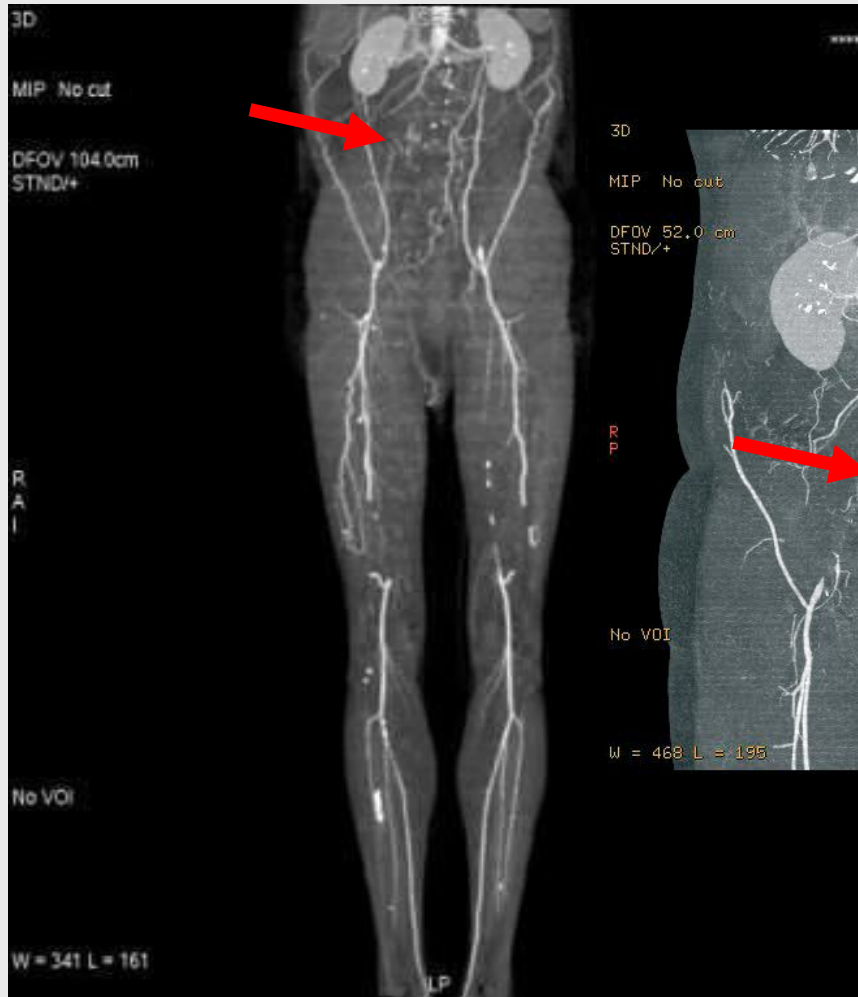

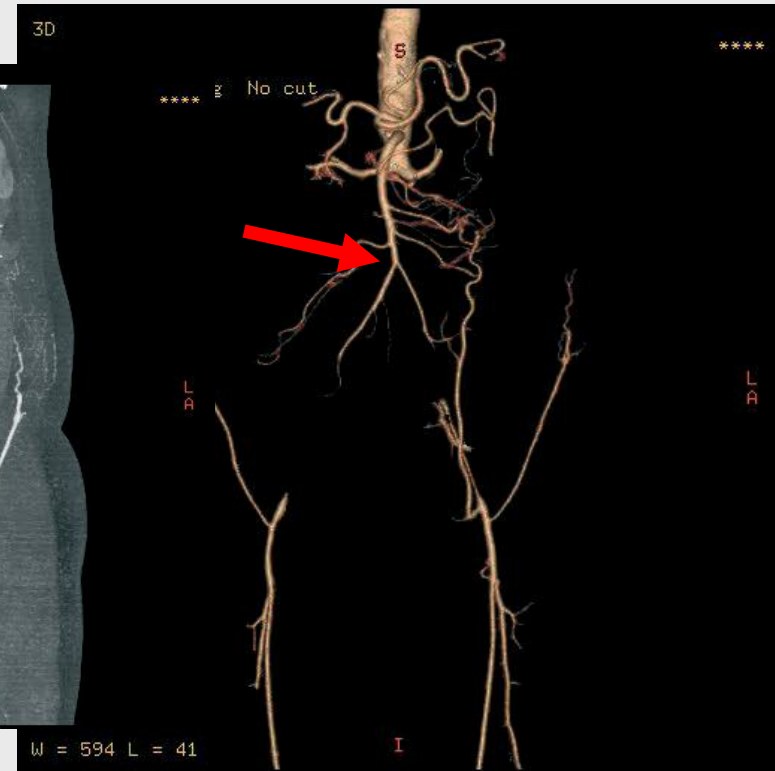

64 МСКТ Ангиографија

- oclusio art.iliaca comm.bill.

- НЕМОЖНОСТ за изведување на класична ангиографија



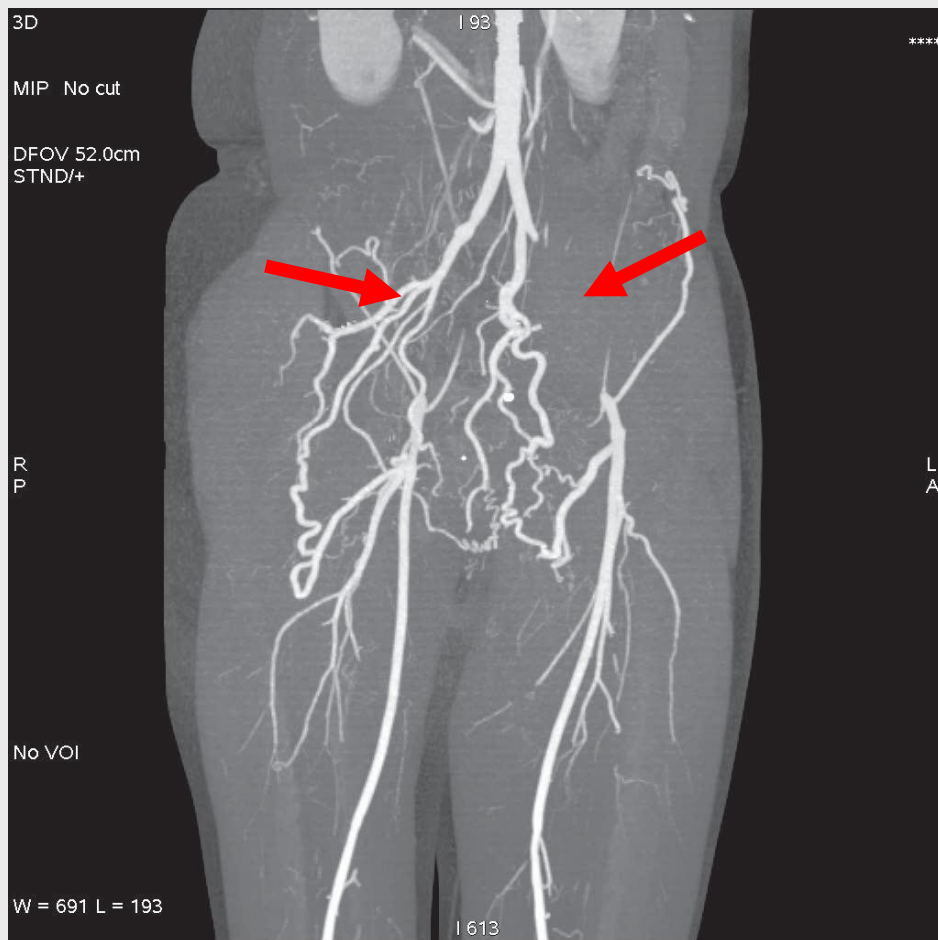

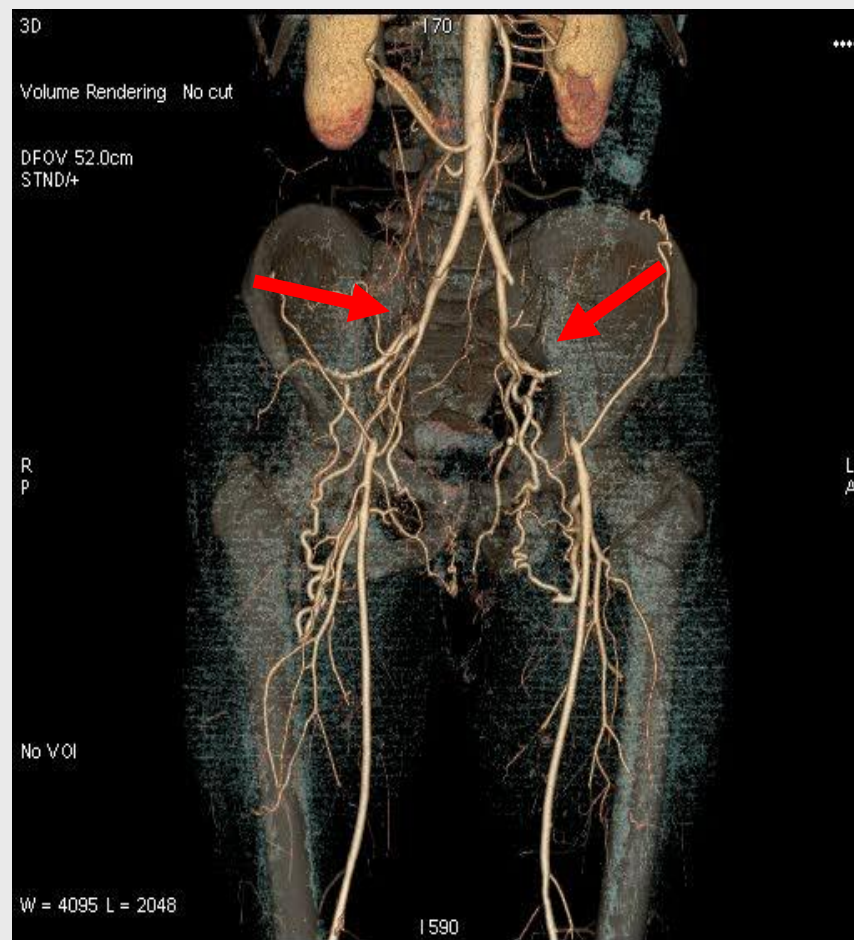

64 МСКТ Ангиографија



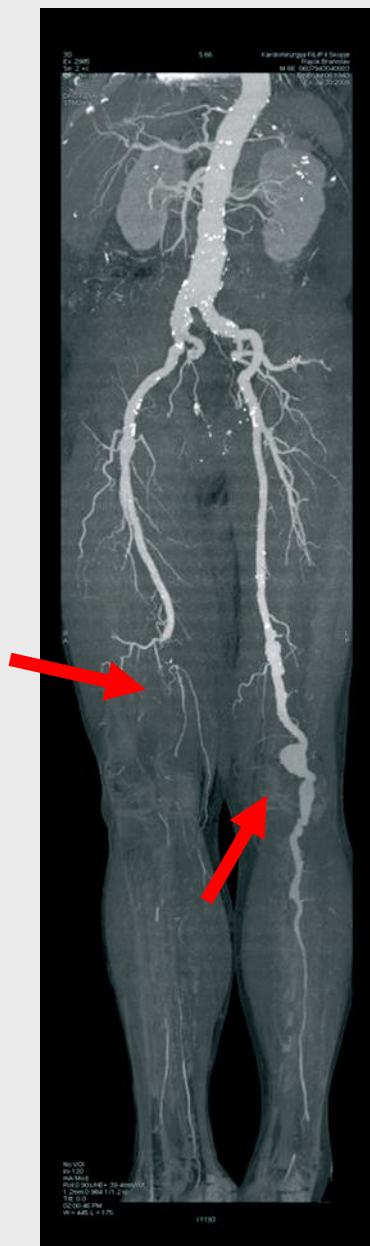

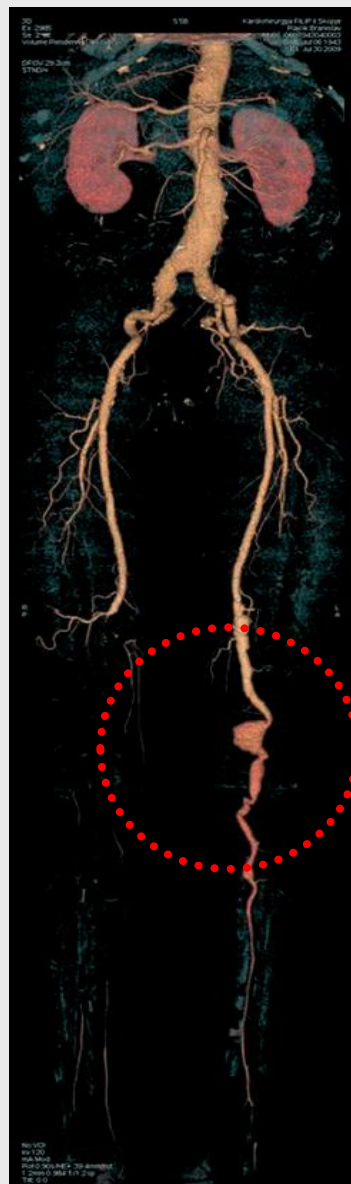

- феморо-крурален бајпас



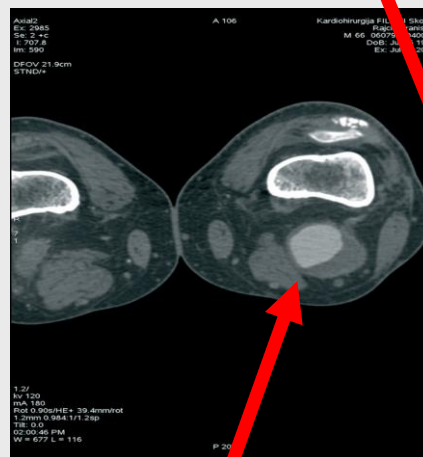

- Aneurisma a.popliteae

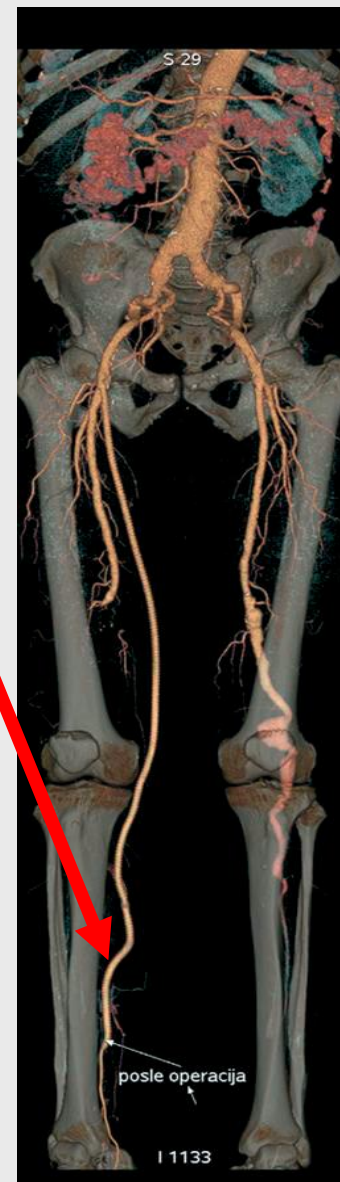



Cardiosurgery - Skopje



64 МСКТ Ангиографија

- феморо-крурален бајпас
со аутологна вена



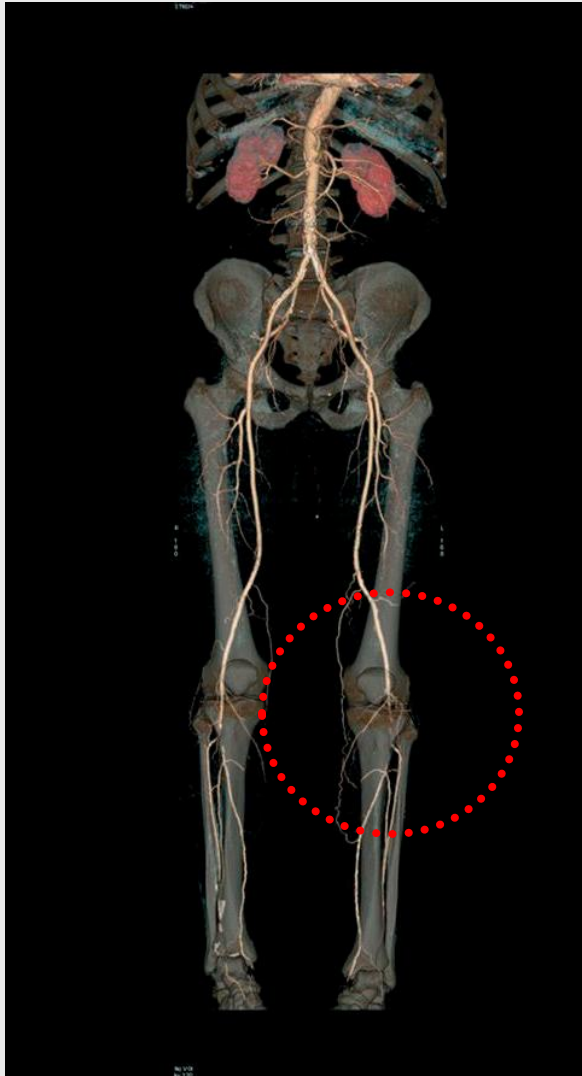

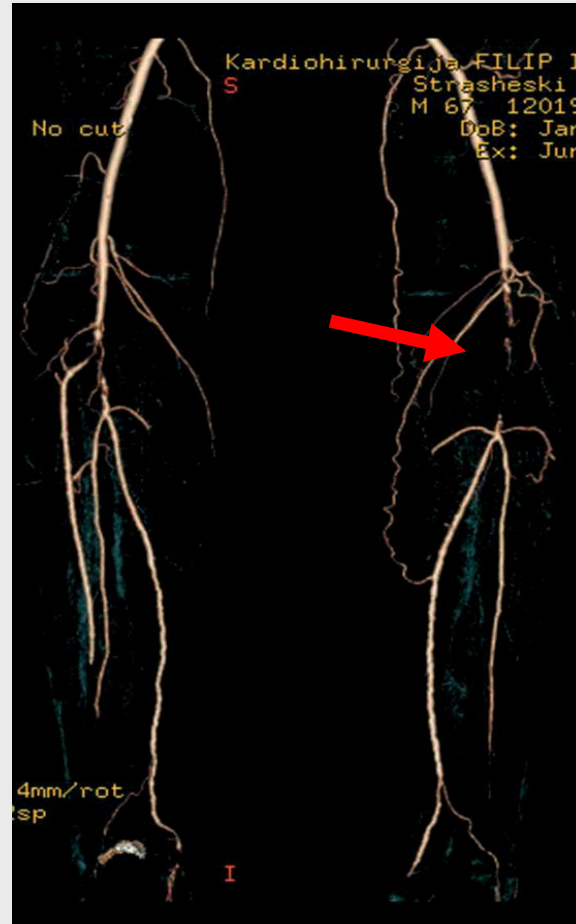

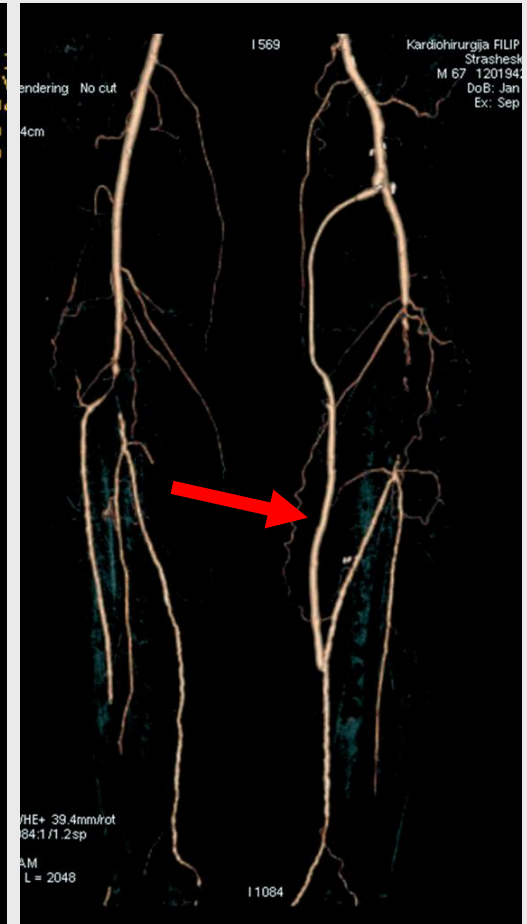

Cardiosurgery - Skopje



64 МСКТ Ангиографија на раце

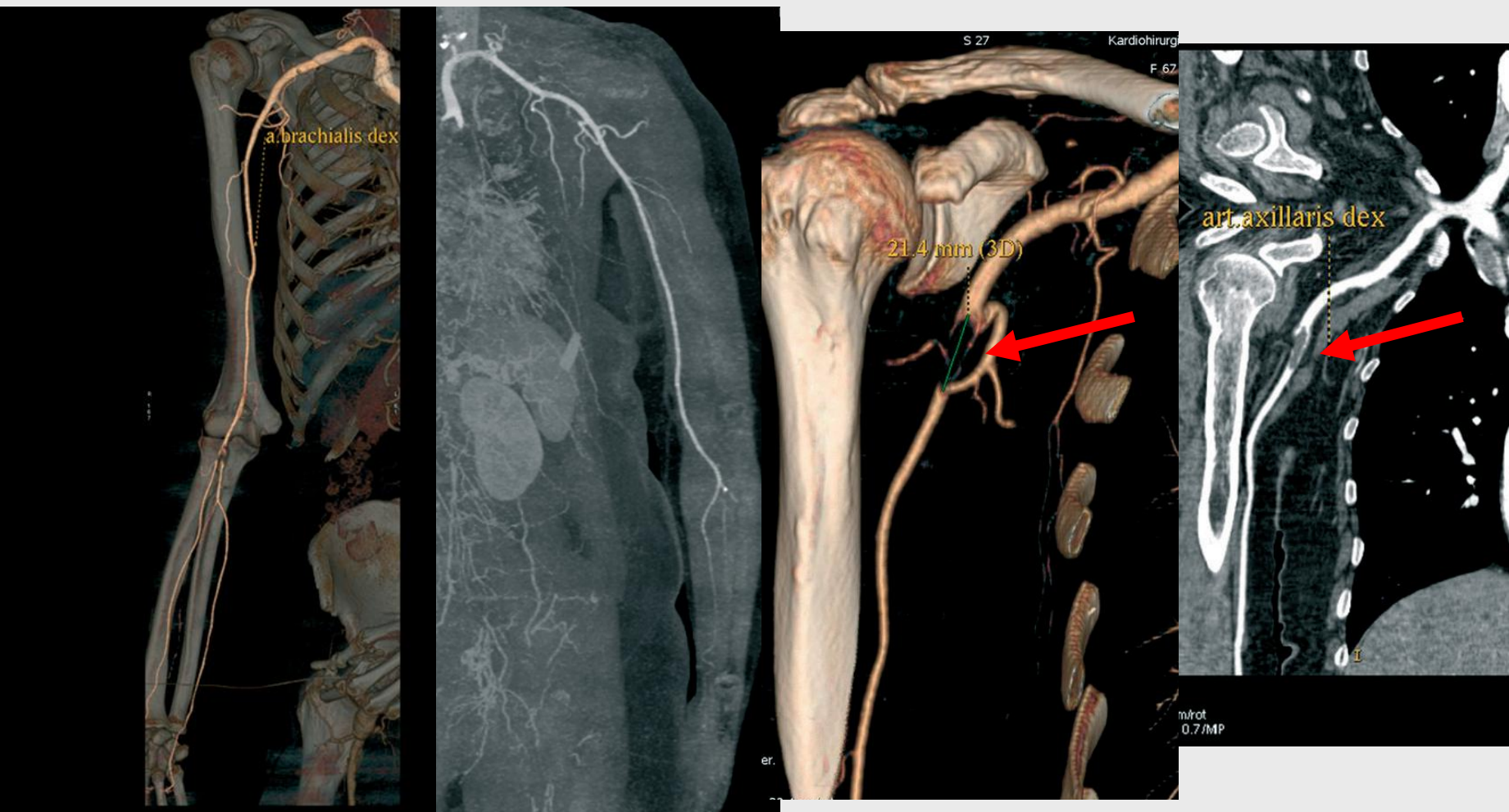

- Тромбоза на art.axillaris l.dex.

64 МСКТ Ангиографија

+ споредни наоди



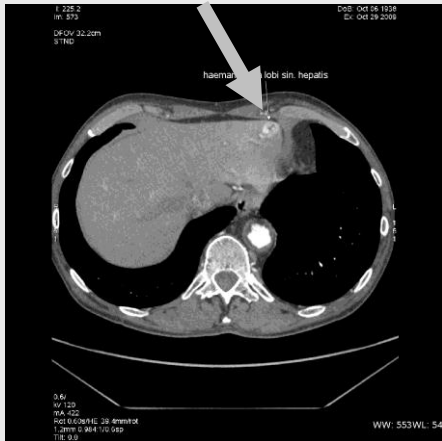

haemangioma lobi sin.hepatis



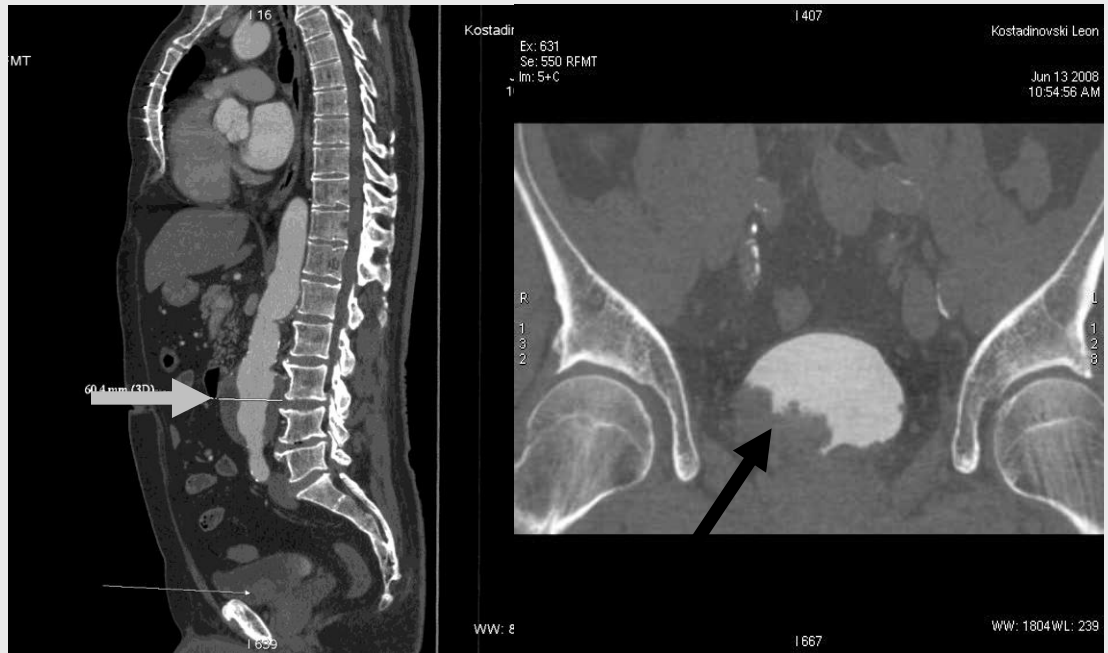

Ca v.urinariae



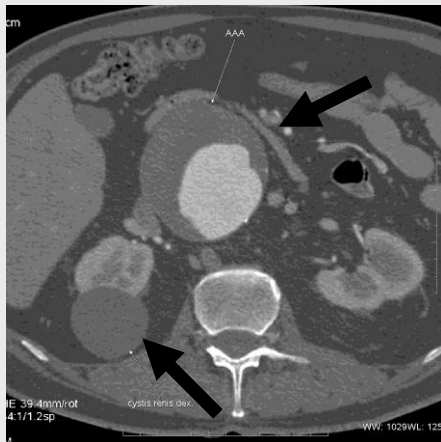

cystis renis dex.



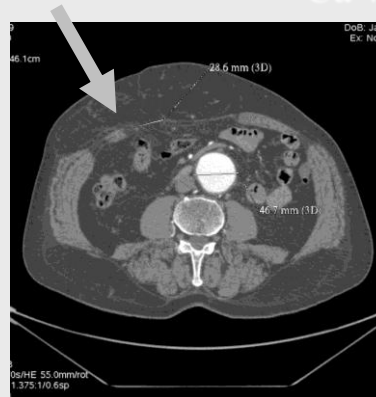

hernia ventralis



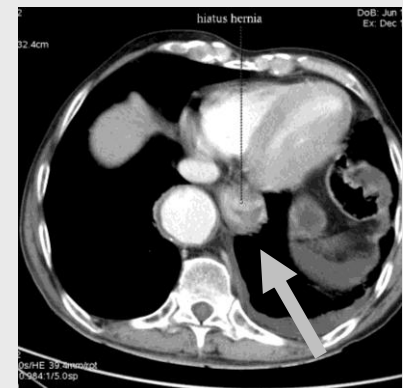

hiatus hernia



ЗАКЛУЧОК

64 МСКТ Ангиографија

- неинвазивна (комфорна) метода
- кратко трае
- мал број на контраиндикации (преосетливост на контр.ср.)
- тешки пациенти (неподвижни, политраума)
- метални страни тела (клипси, стентови) не се проблем
- софтверски пакети за 3Д приказ и реконструкции (MIP, VR, MPR, CPR, Autobone, Vessel analysis, ...)
- приказ на калцификати, плаки, тромби
- споредни наоди

